medfsh.ru

ЭКГ-контроль

medfsh.ru

Нормальная ЭКГ (вариант)

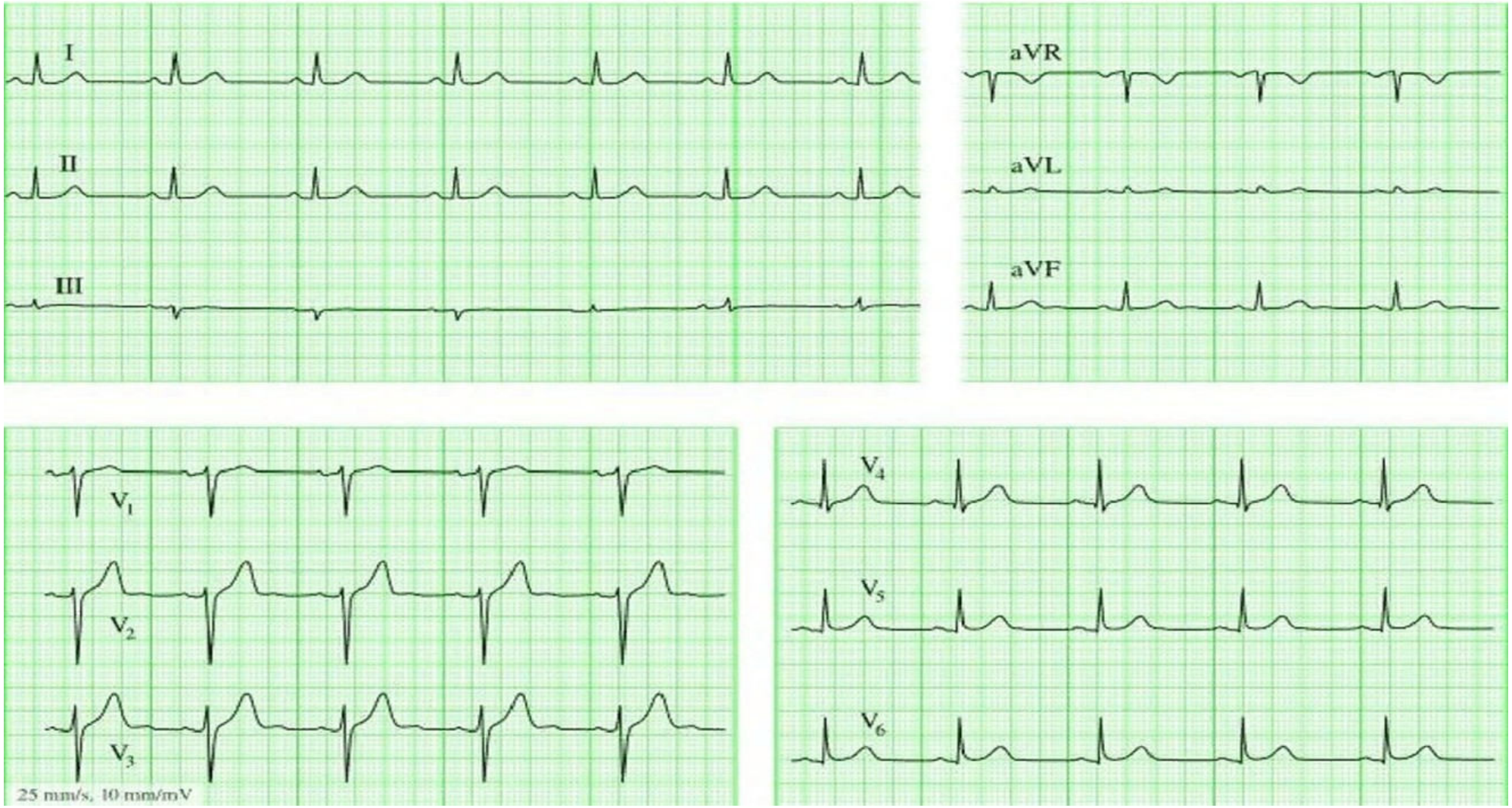

medfsh.ru

Крупноочаговый ИМ передне-перегородочно-верхушечной области, подострая стадия

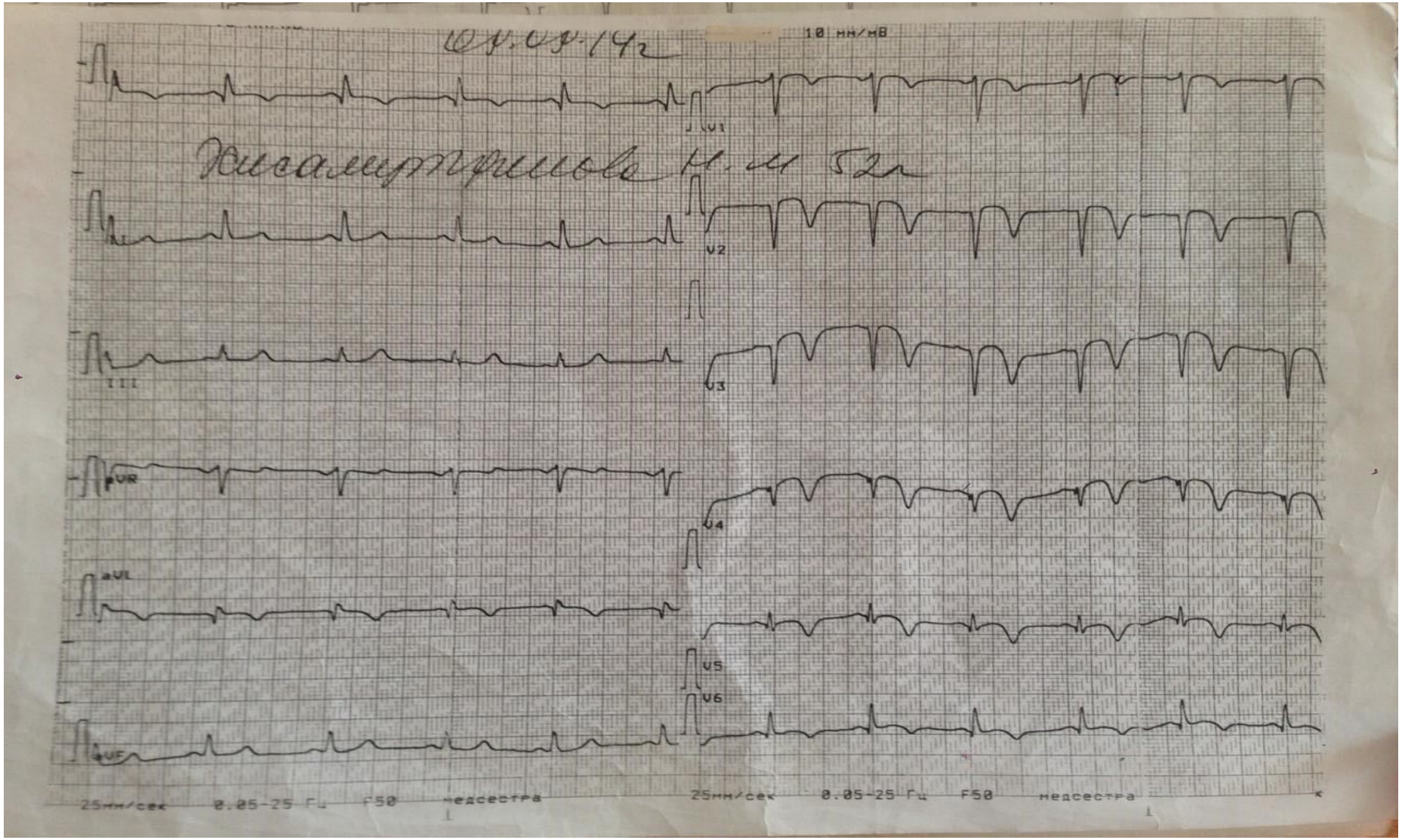

medfsh.ru

Крупноочаговый ИМ нижней (задне-диафрагмальной) стенки ЛЖ, подострая стадия

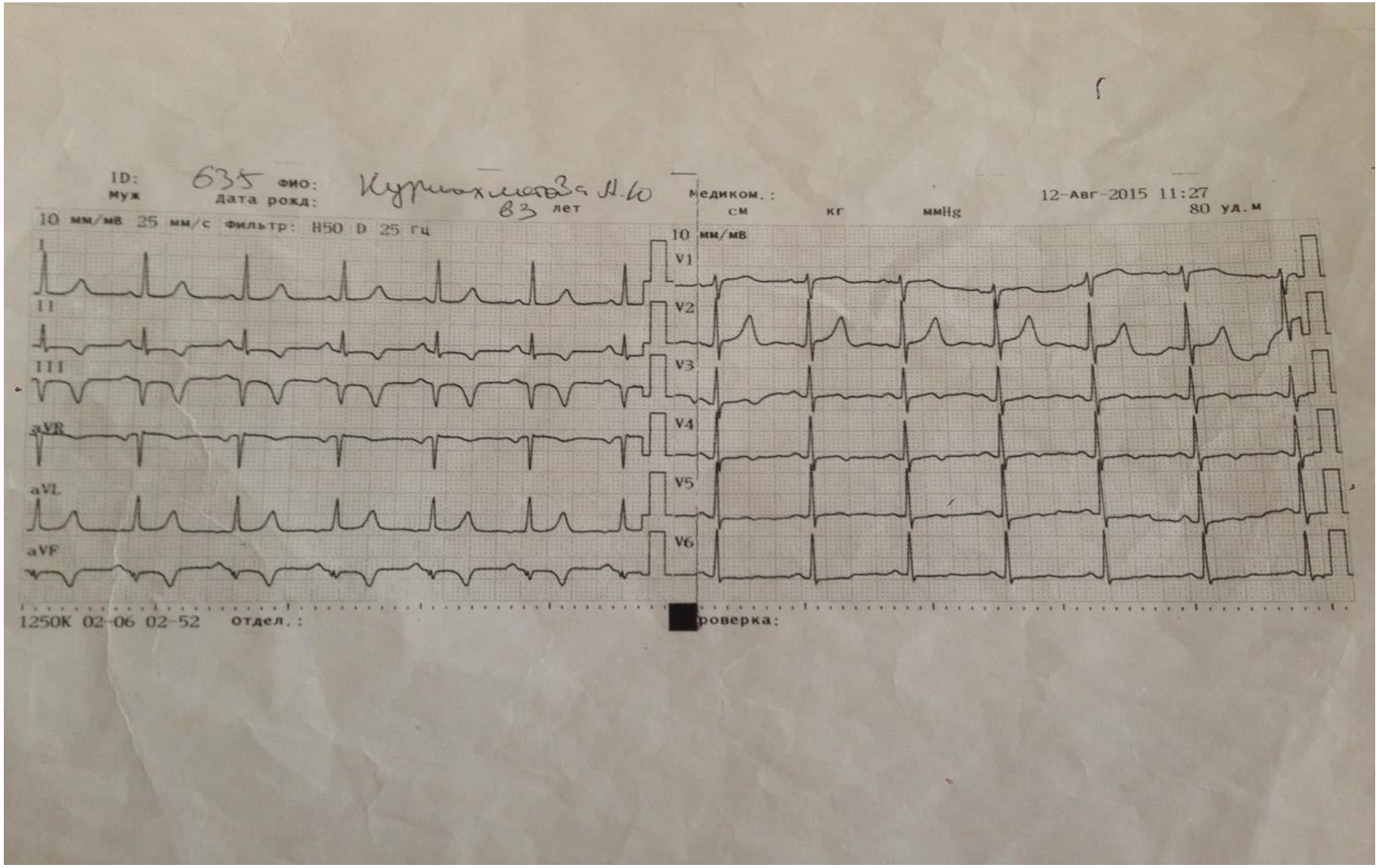

medfsh.ru

Мелкоочаговый (без зубца Q) ИМ передней стенки ЛЖ

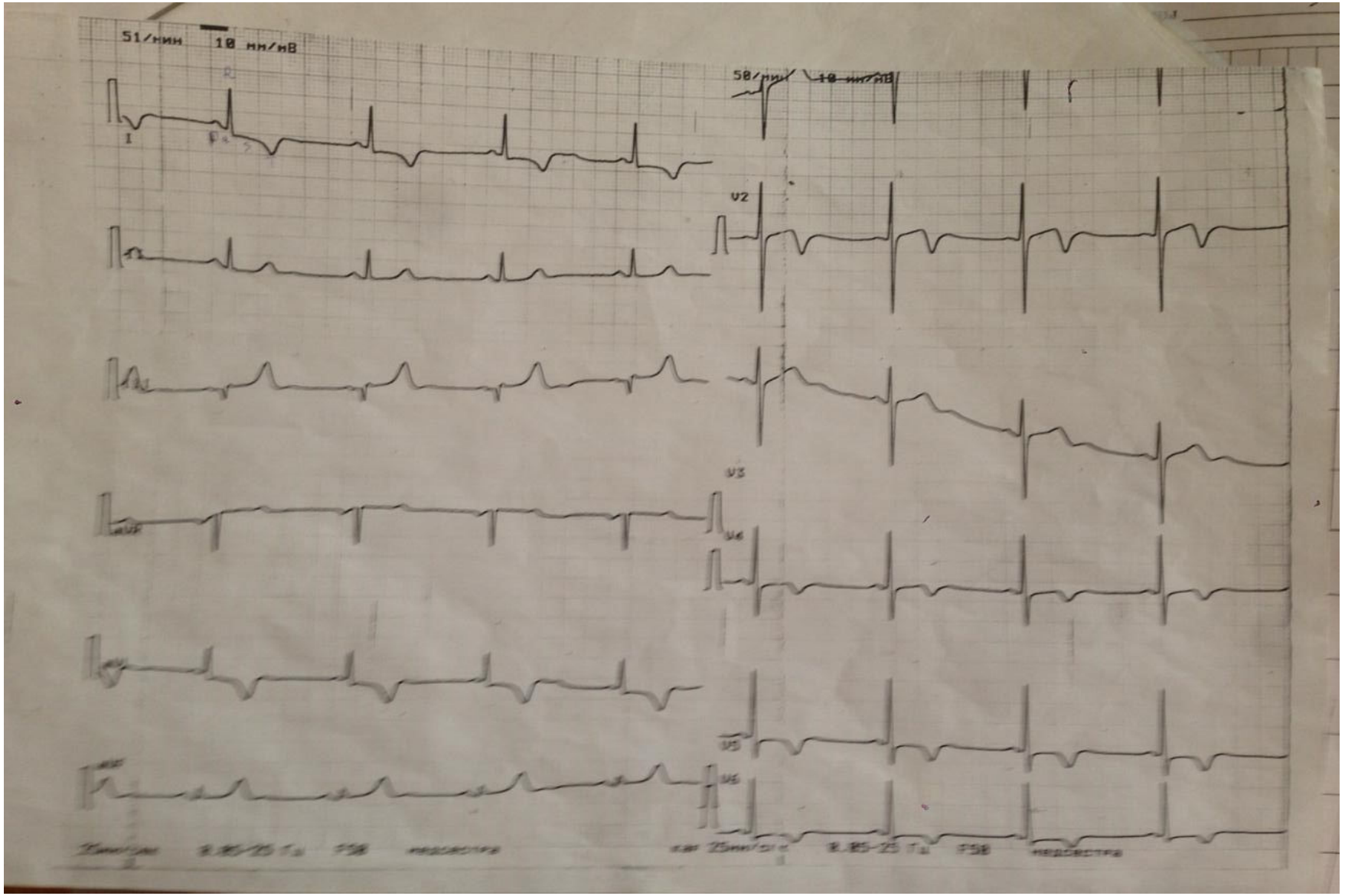

medfsh.ru

Крупноочаговый ИМ передне-перегородочной области ЛЖ подострая стадия

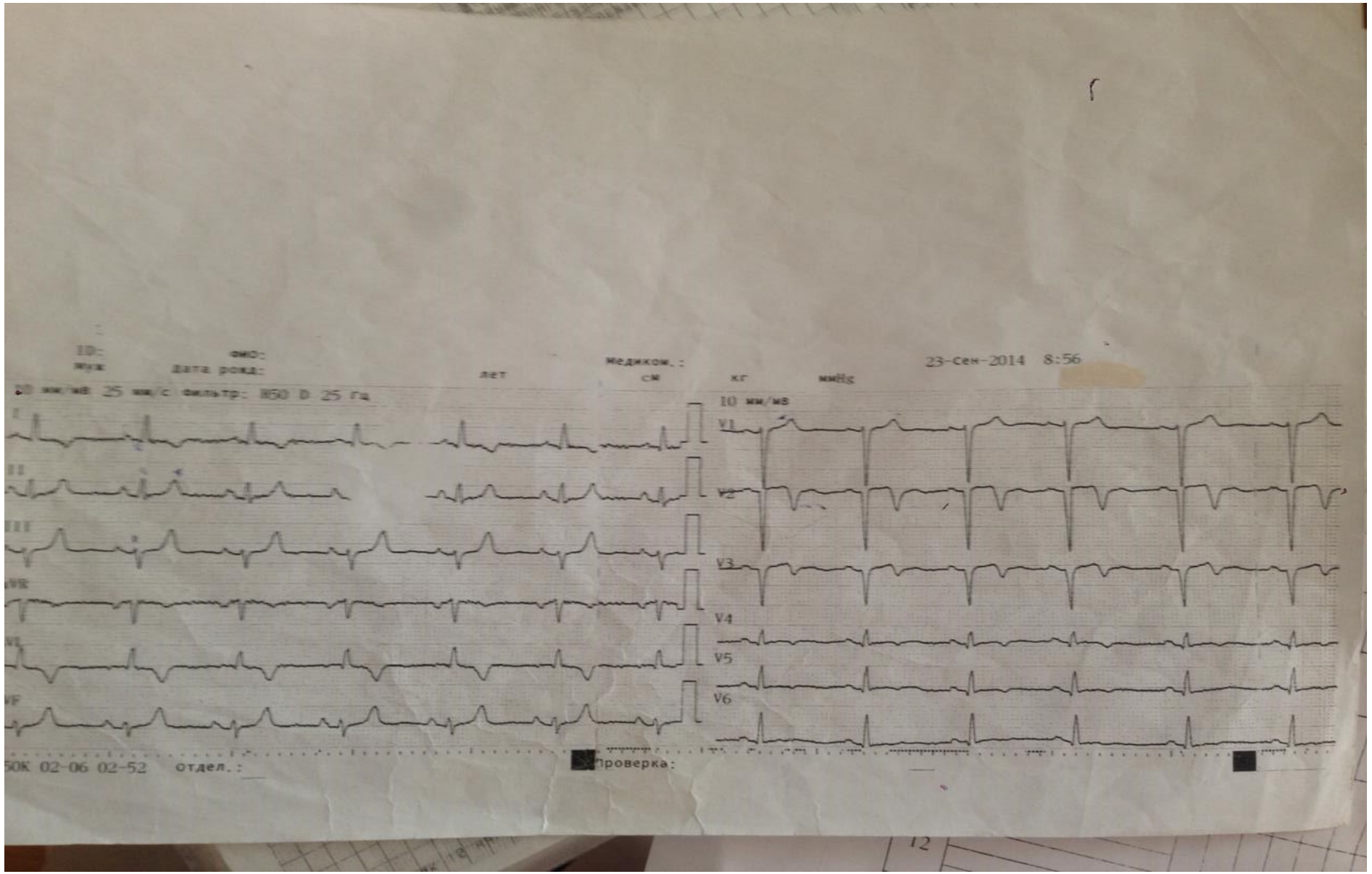

medfsh.ru

Крупноочаговый ИМ передне-перегородочной области ЛЖ подострая стадия

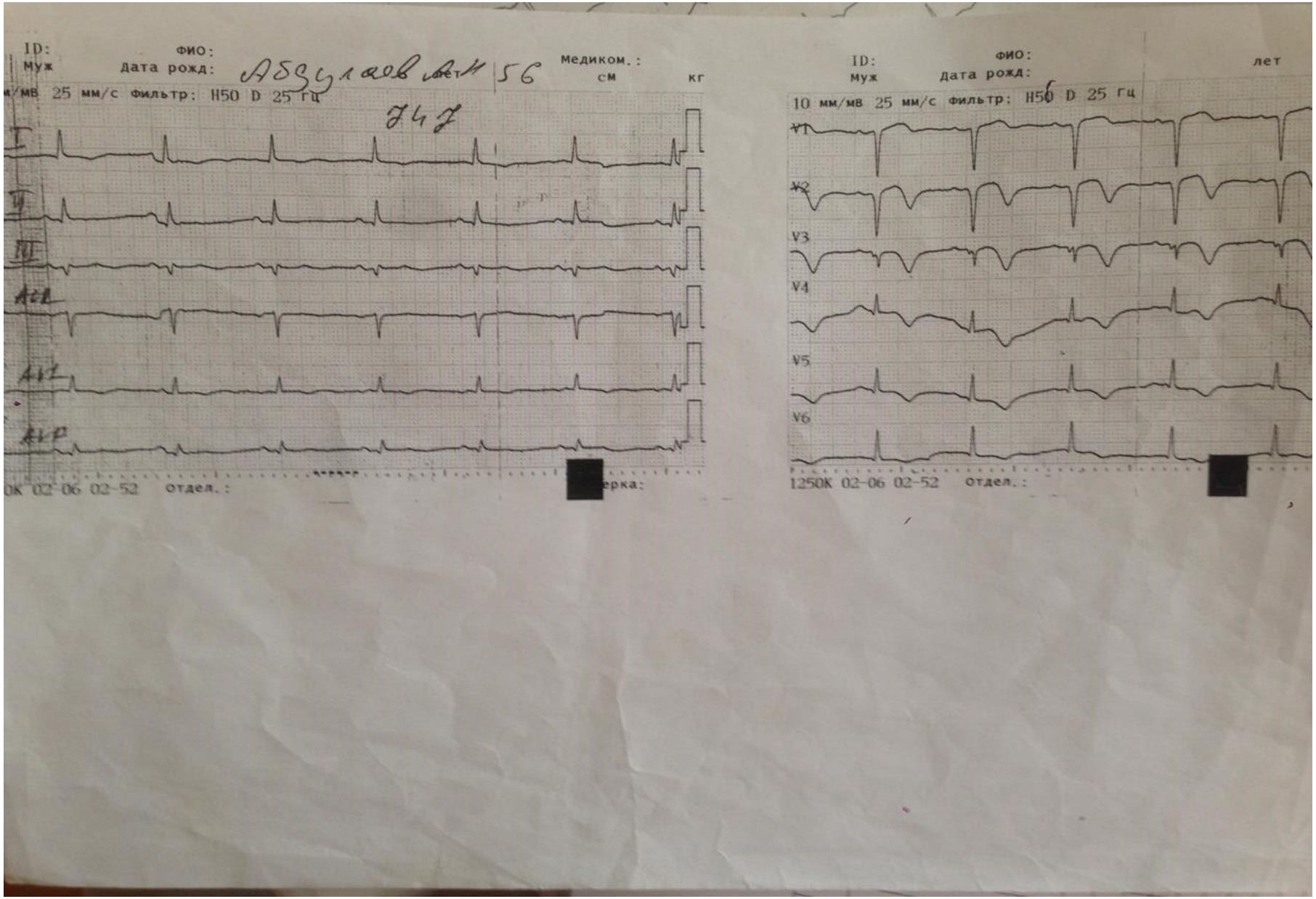

medfsh.ru

Крупноочаговый ИМ передней стенки ЛЖ Острая стадия

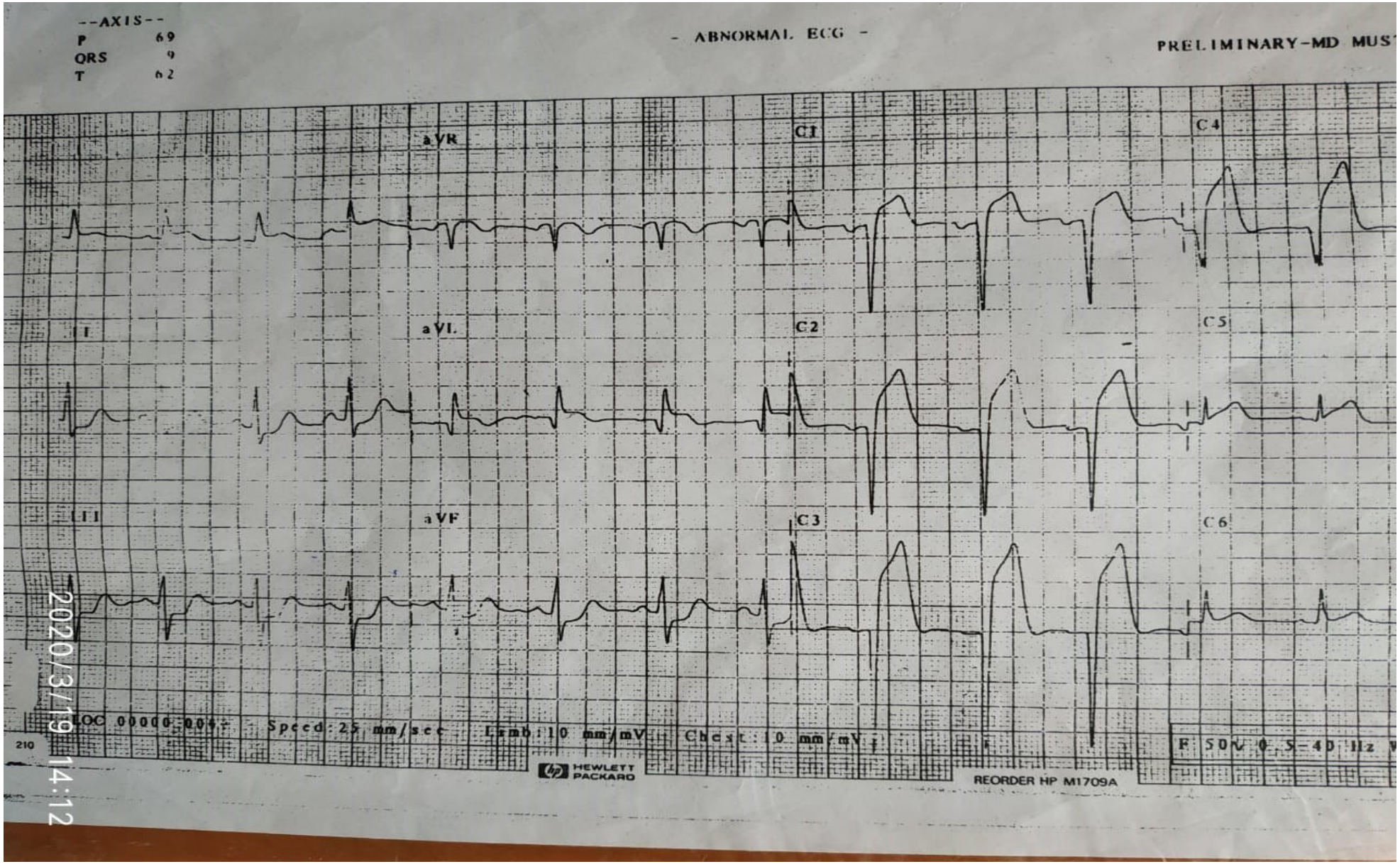

medfsh.ru

Крупноочаговый ИМ нижней стенки ЛЖ острейший период (ОКС с подъемом сегментаST)

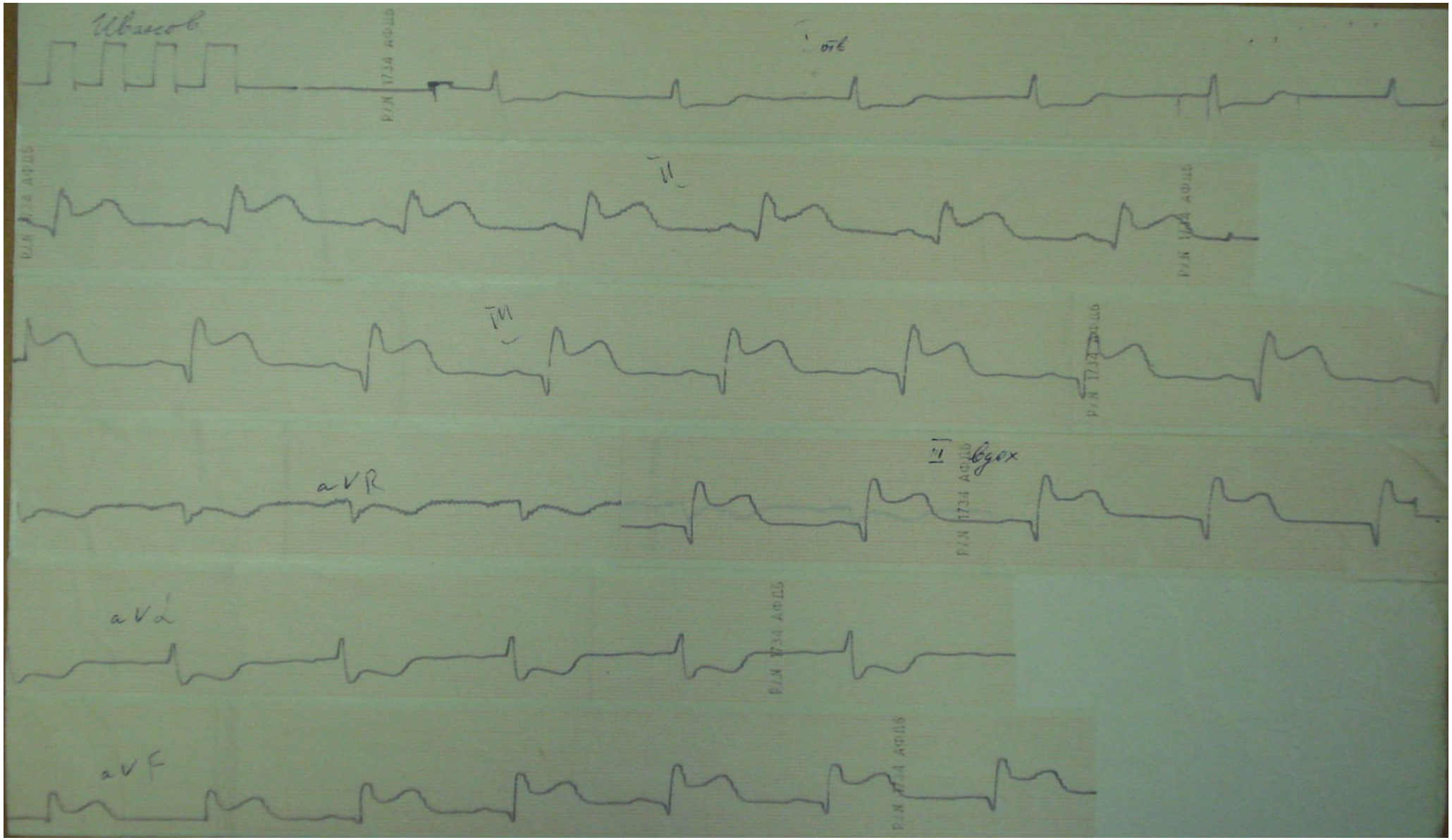

medfsh.ru

Полная блокада ПНПГ. Желудочковая экстрасистола

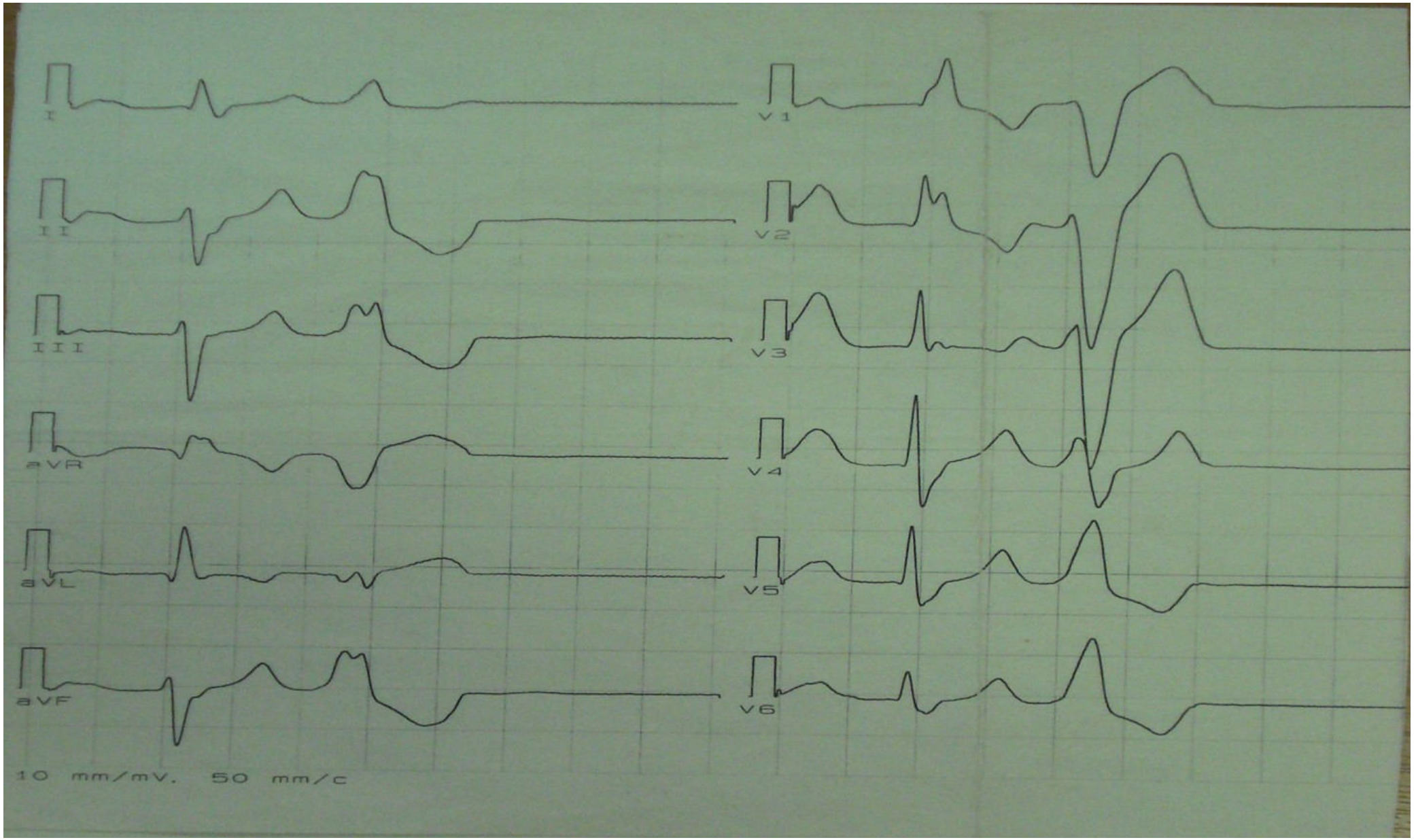

medfsh.ru

Фибрилляция предсердий. Субэндокардиальная ишемия боковой области ЛЖ

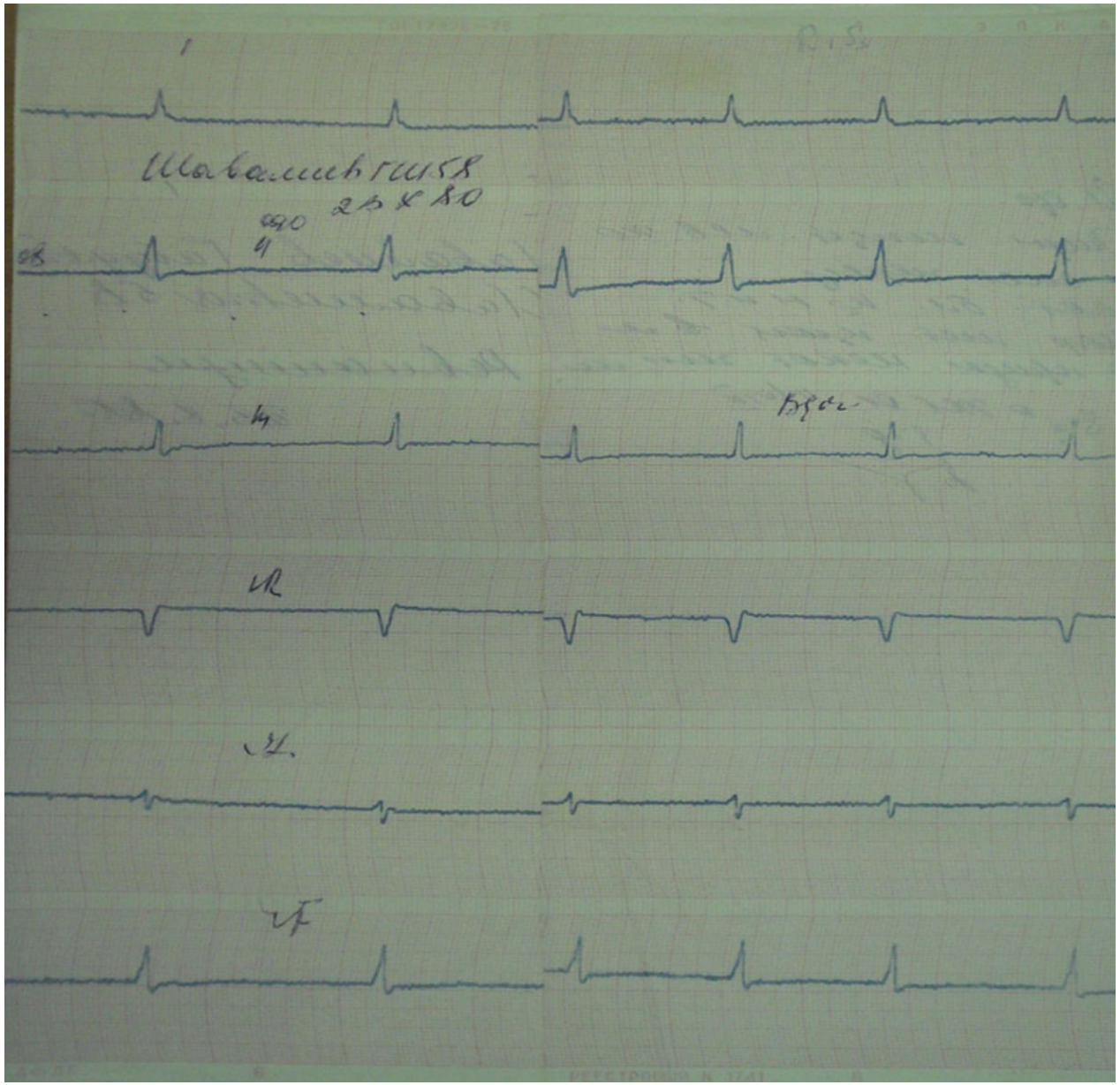

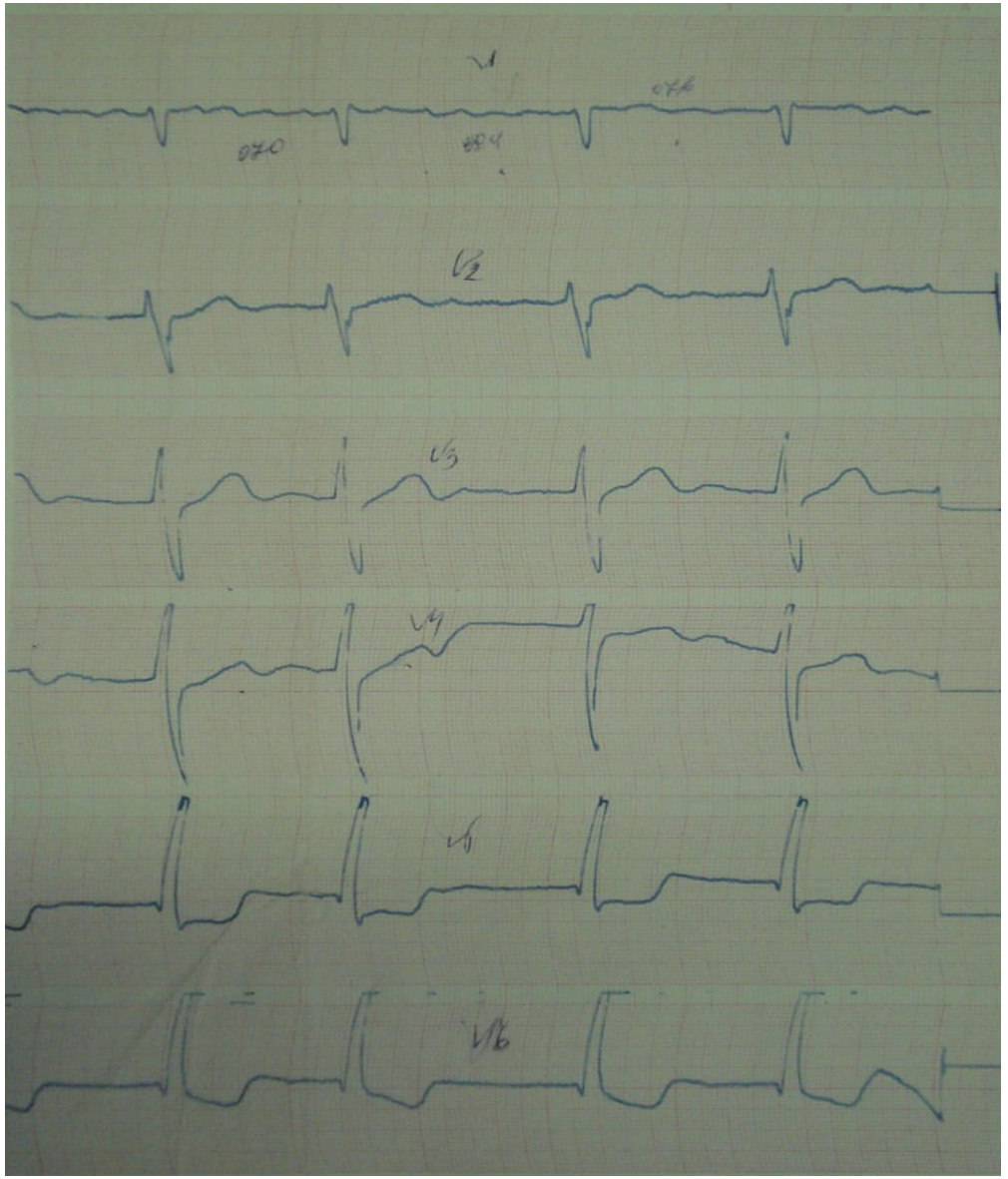

Полная блокада ЛНПГ

medfsh.ru

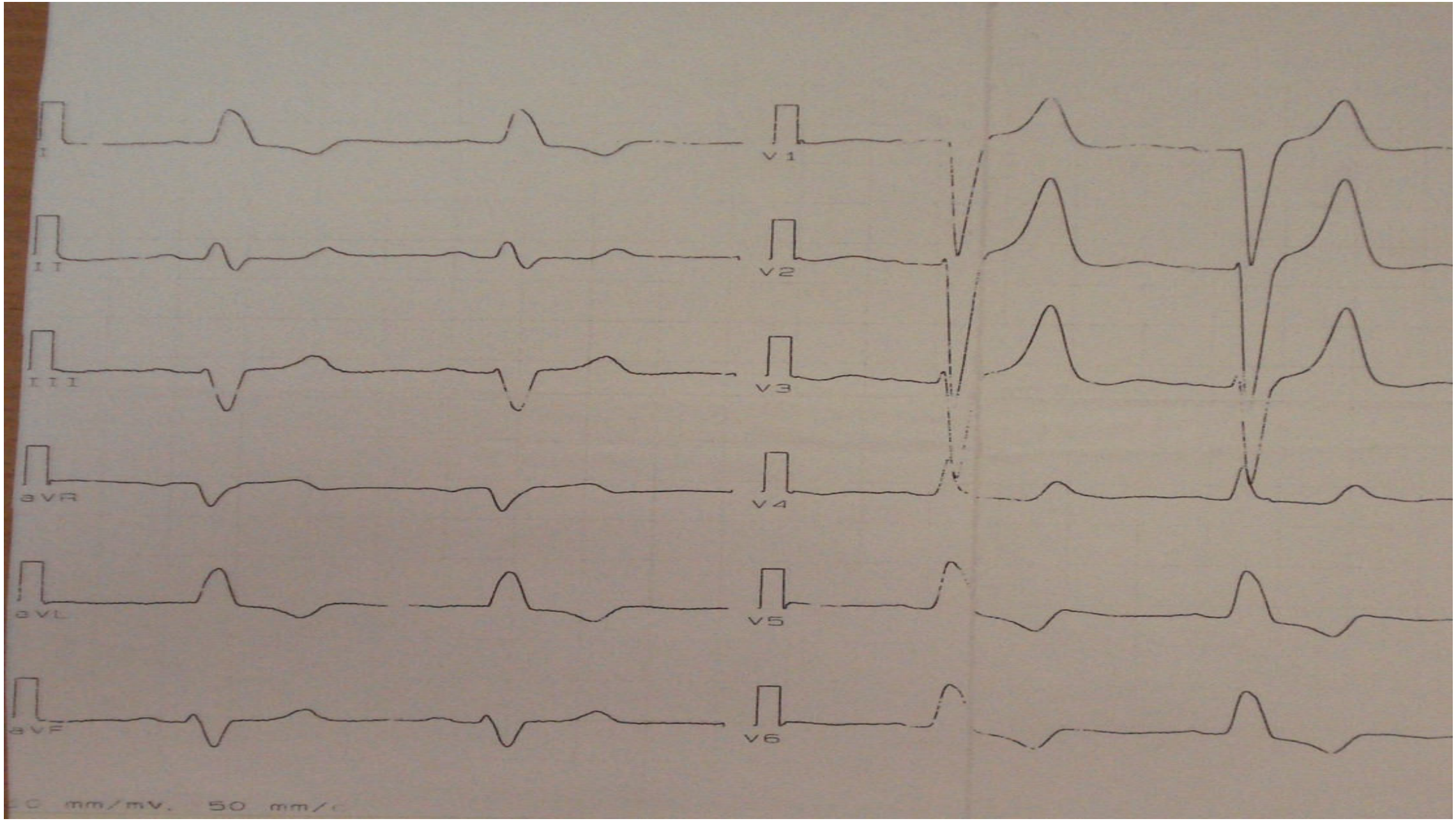

Интрамуральная ишемия передней стенки ЛЖ (мелкоочаговый ИМ). Экстрасистолия

medfsh.ru

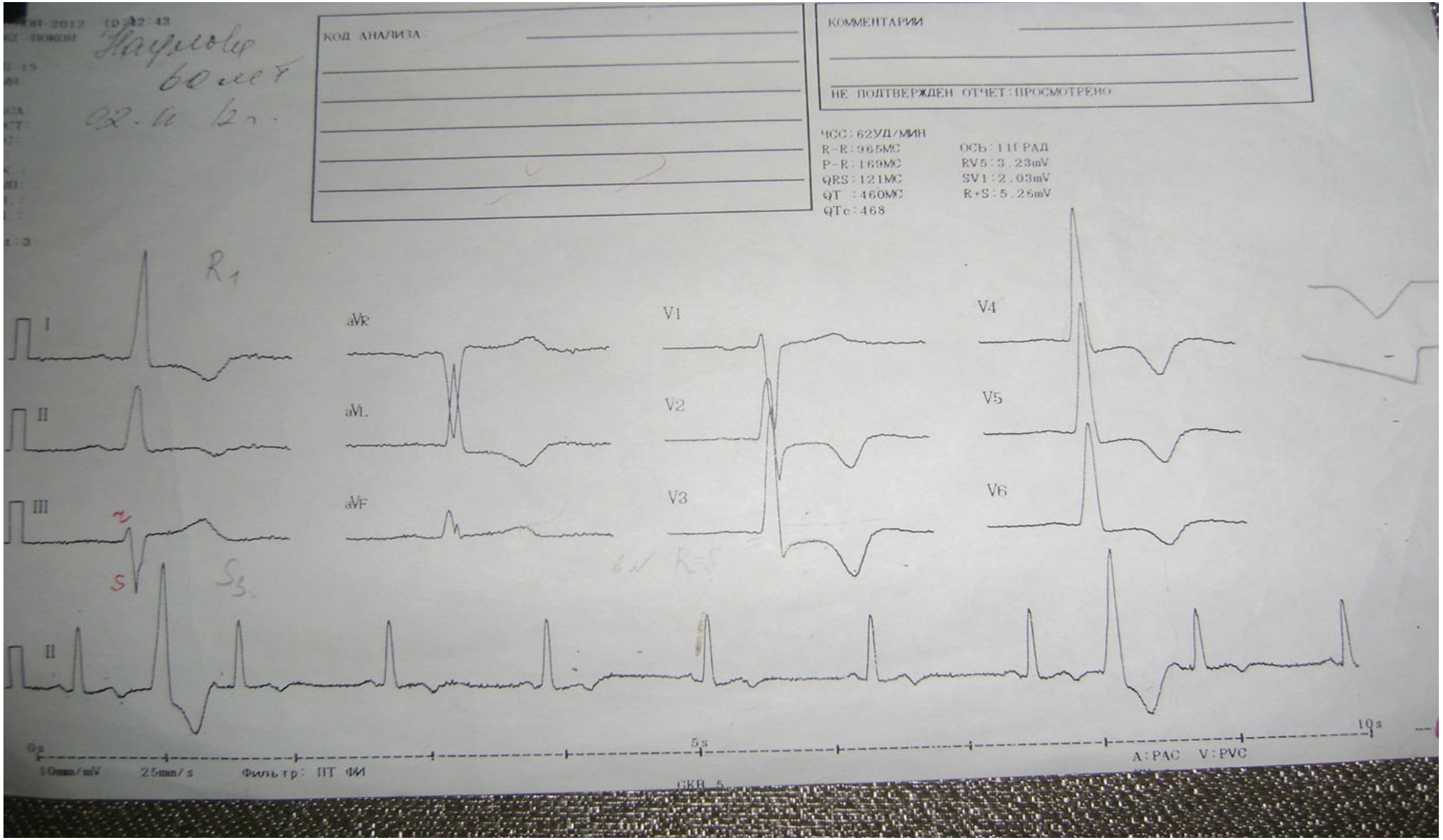

medfsh.ru

Фибрилляция желудочков

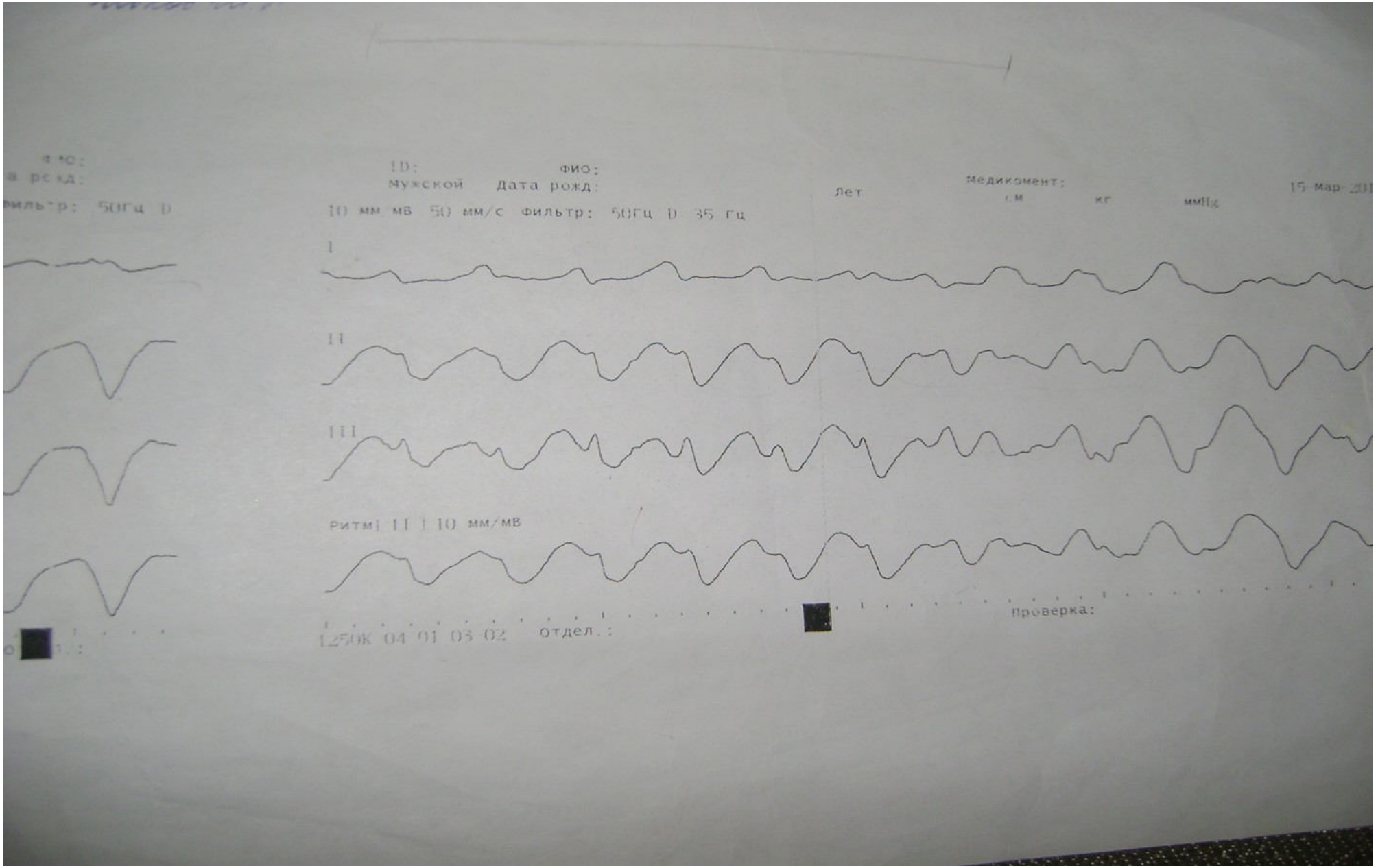

Желудочковая экстрасистолия

medfsh.ru

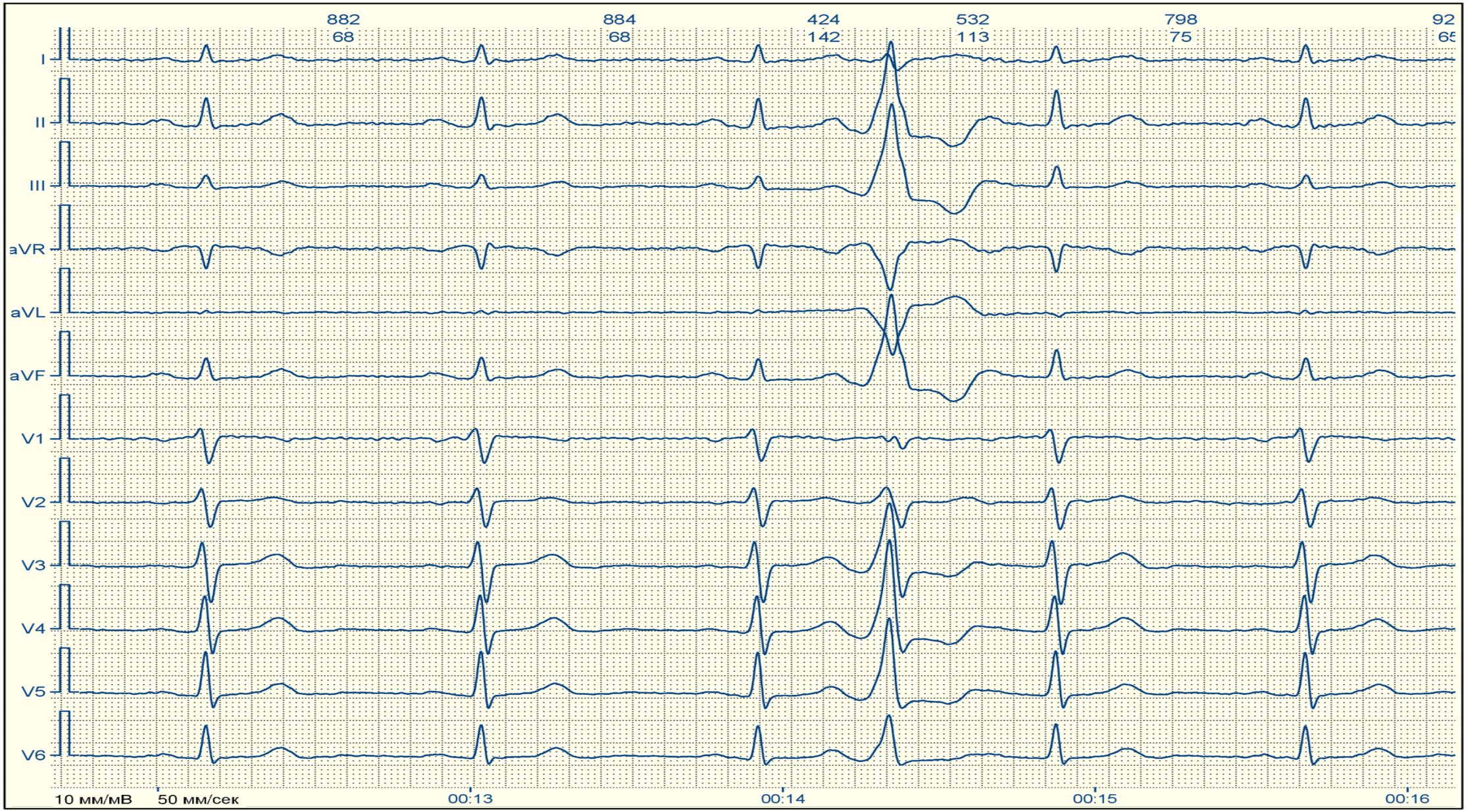

Фибрилляция предсердий

medfsh.ru

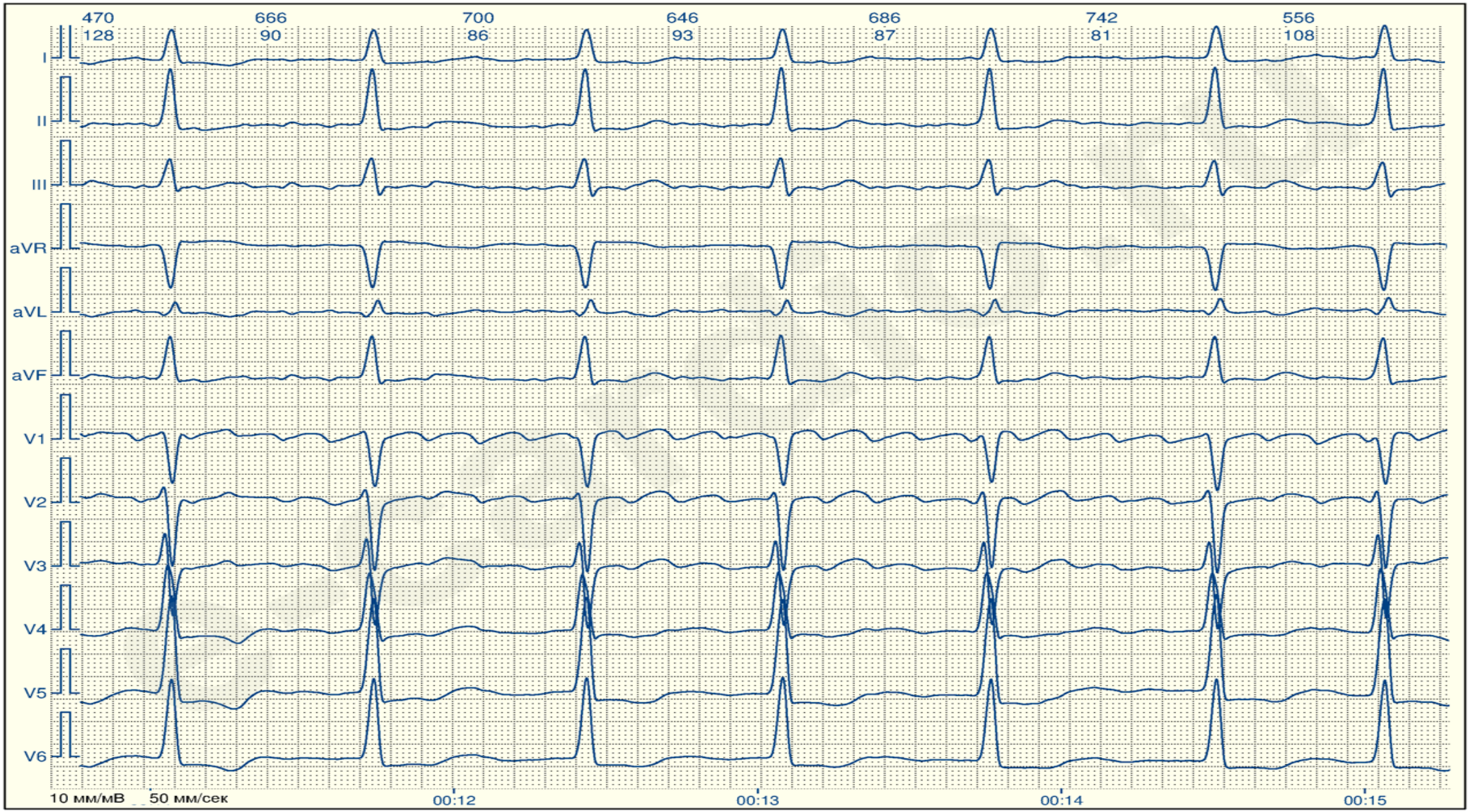

Полная блокада ЛНПГ

medfsh.ru

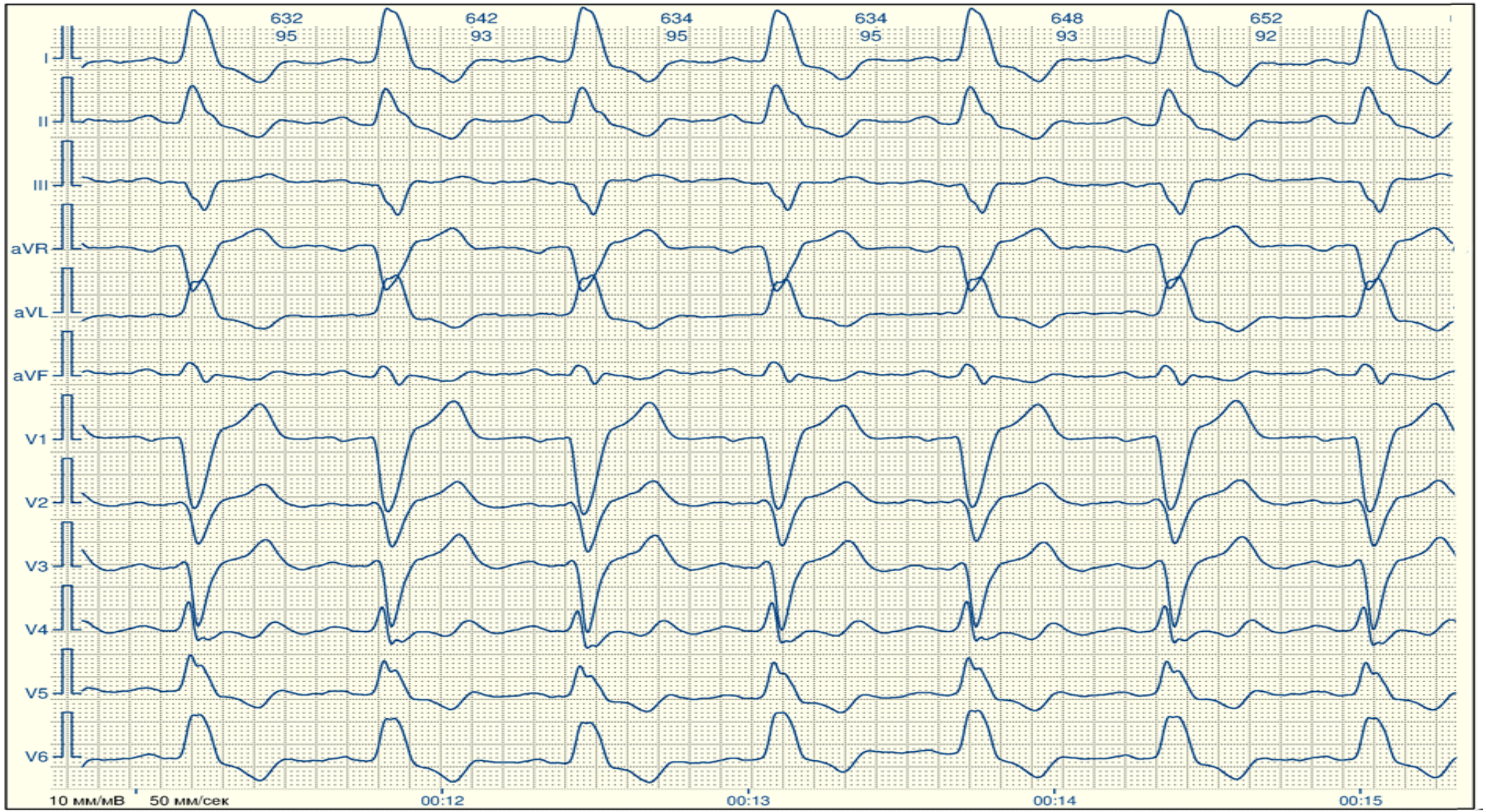

Полная блокада ПНПГ
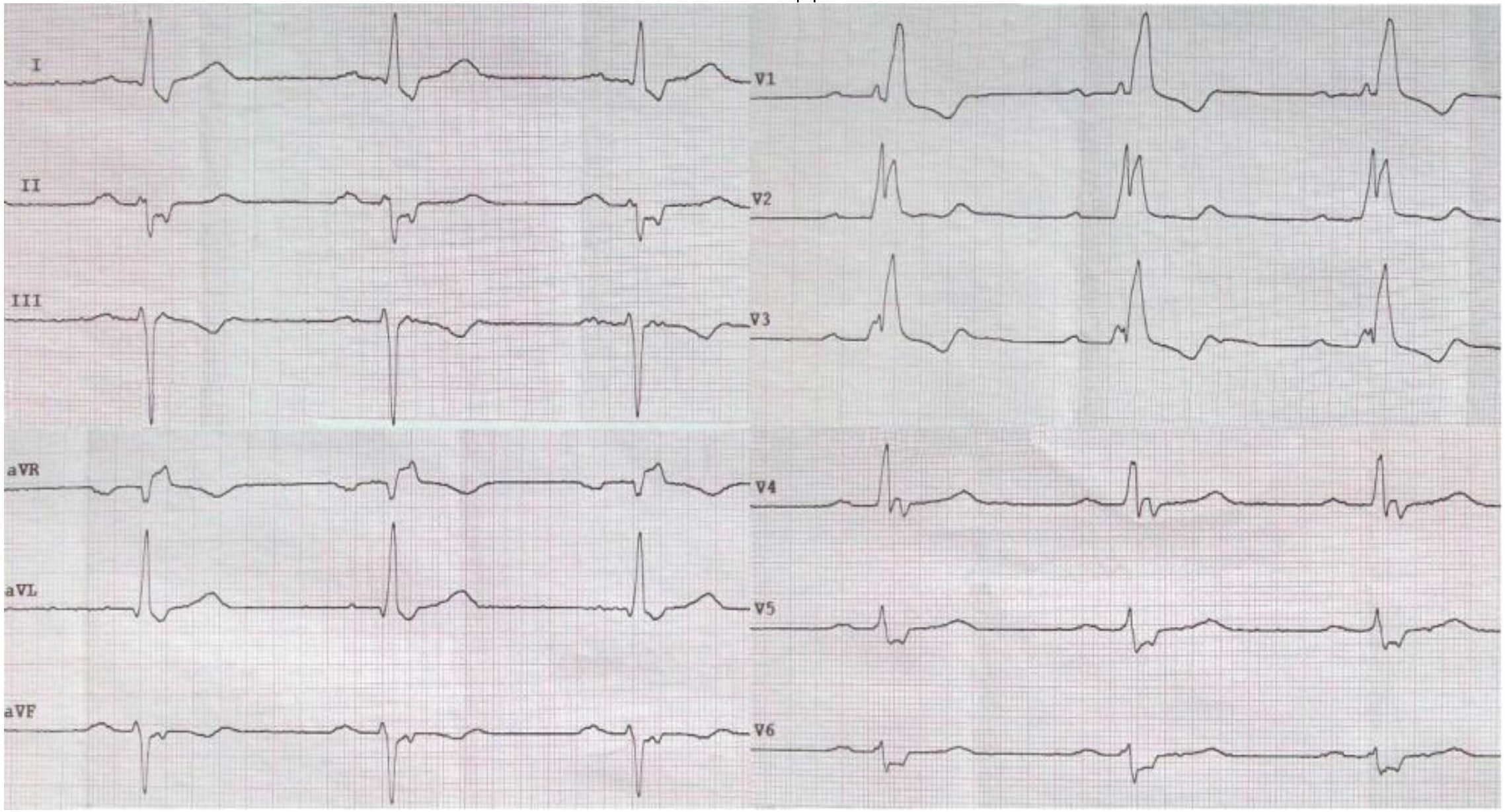
medfsh.ru