ЭКГ для рубежного контроля знаний по заболеваниям органов кровообращения

Medish.ru

Уважаемые обучающиеся!

Каждый из вас должен интерпретировать ЭКГ (всего 15) в ММ-презентации.

В ряде ЭКГ распознать инфаркт миокарда, глубину поражения, локализацию и стадию.

В ряде ЭКГ распознать нарушения ритма сердца и проводимости или их сочетания.

Успехов в работе!

Ответы прислать для проверки списком:
1…2…3….и т.д.

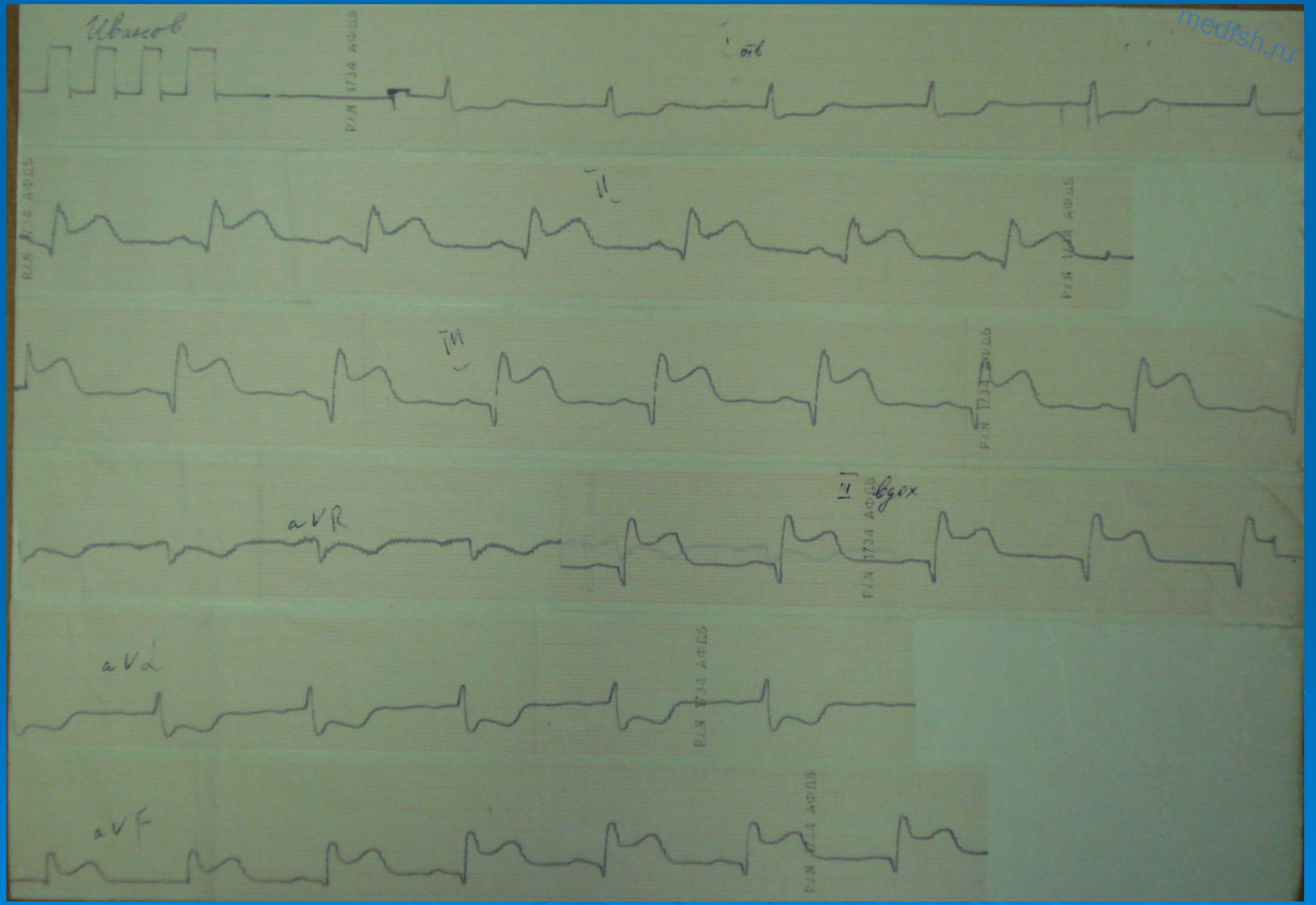

ЭКГ №1

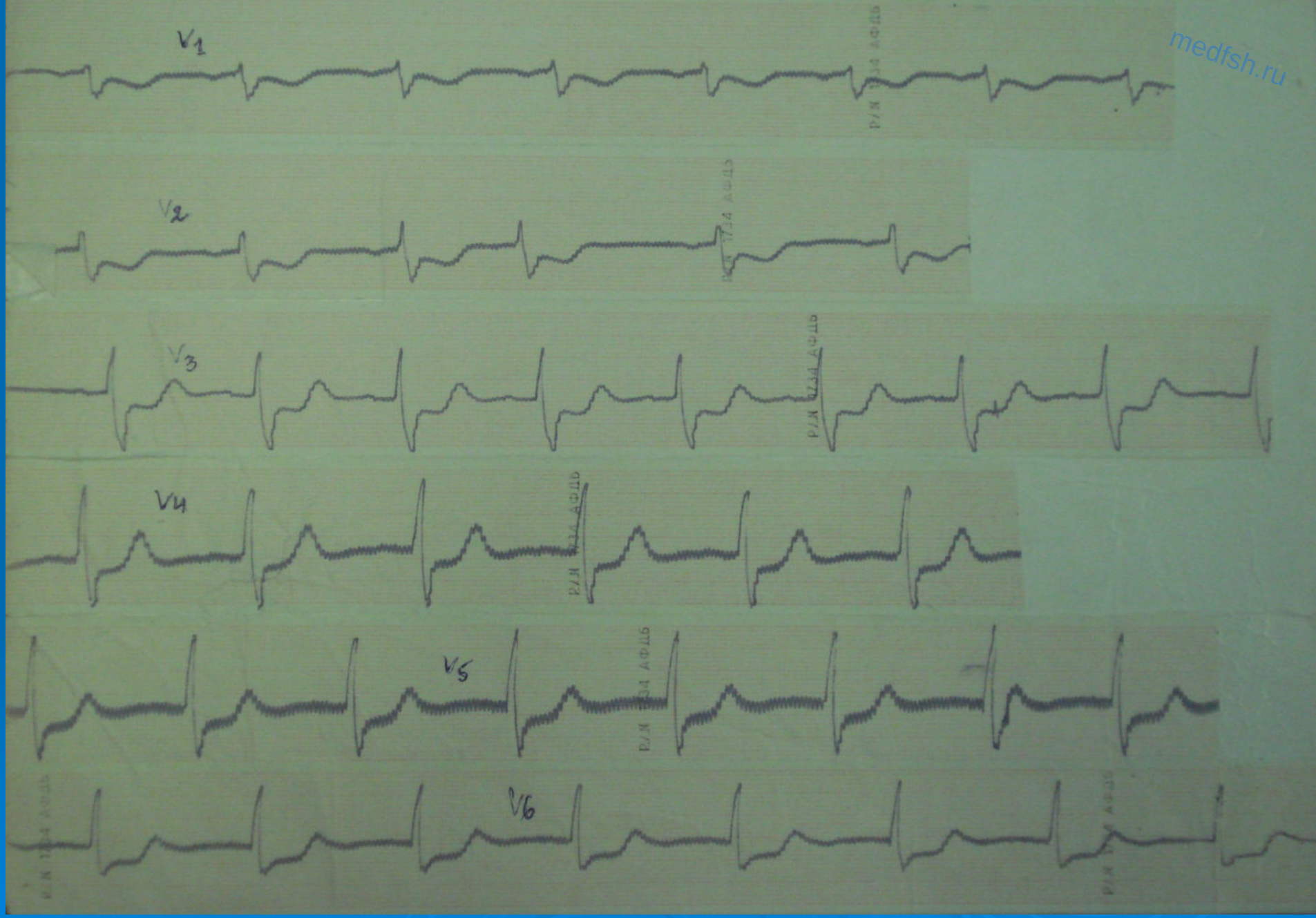

ЭКГ № 1- грудные отведения

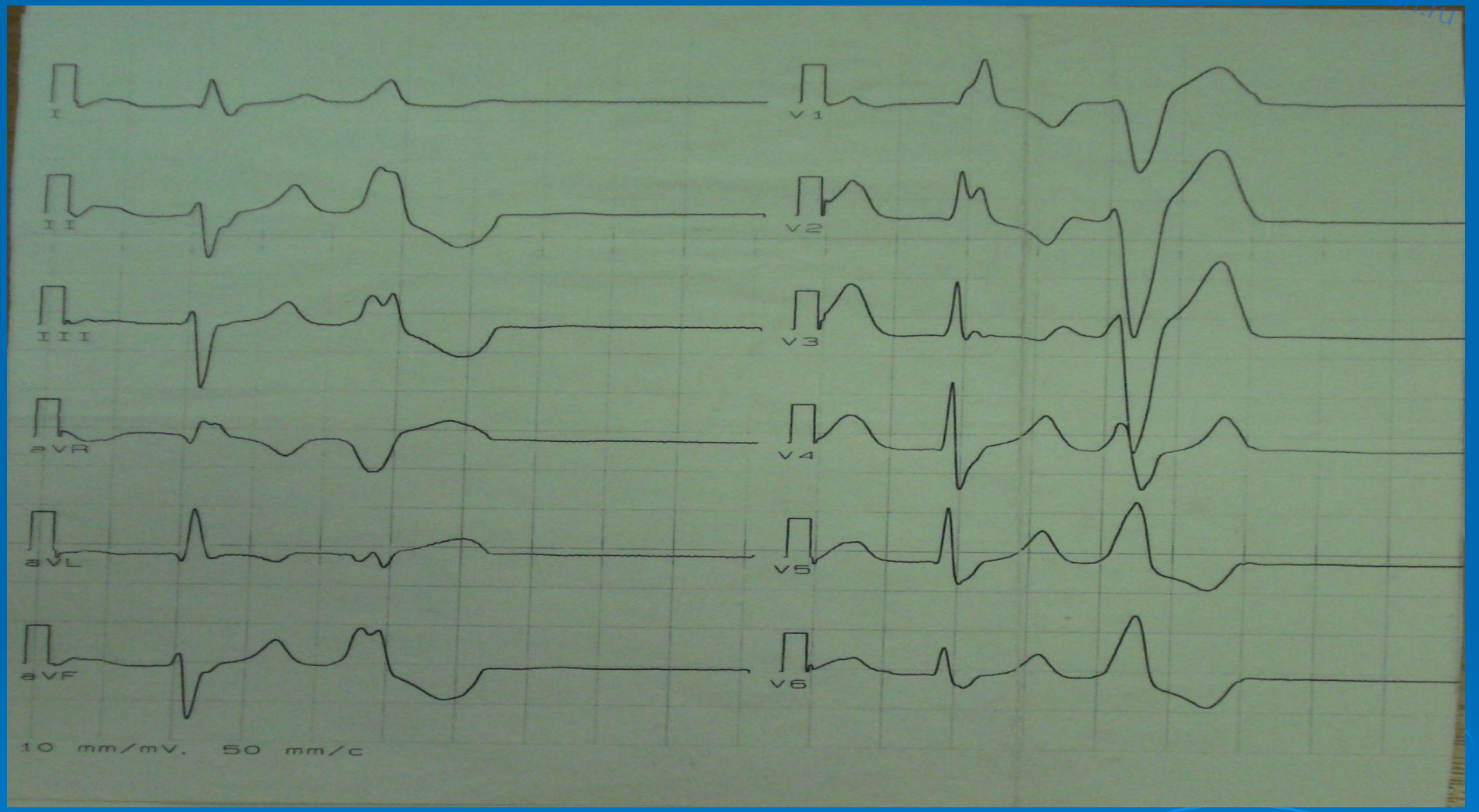

ЭКГ №2

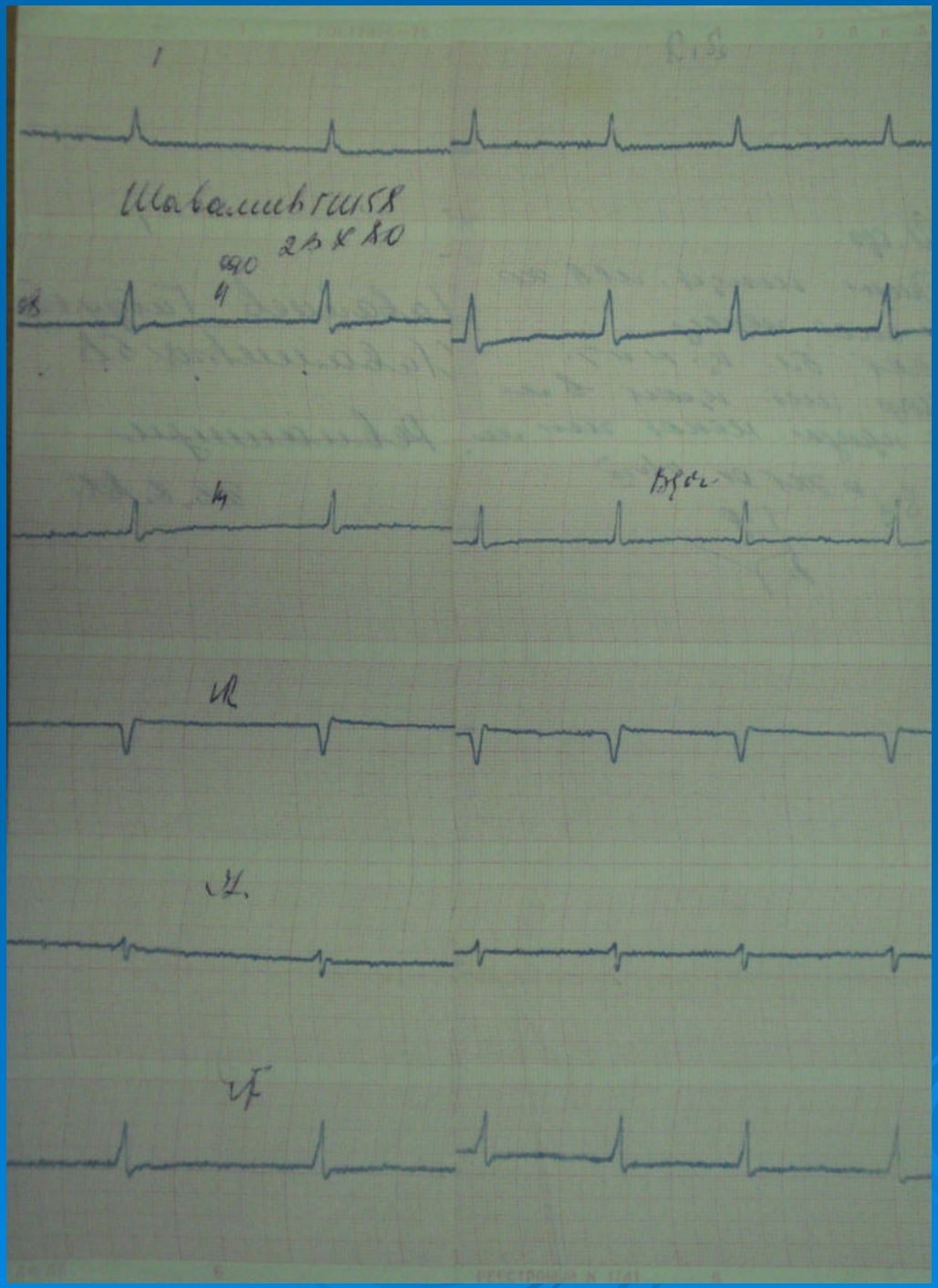

ЭКГ №3

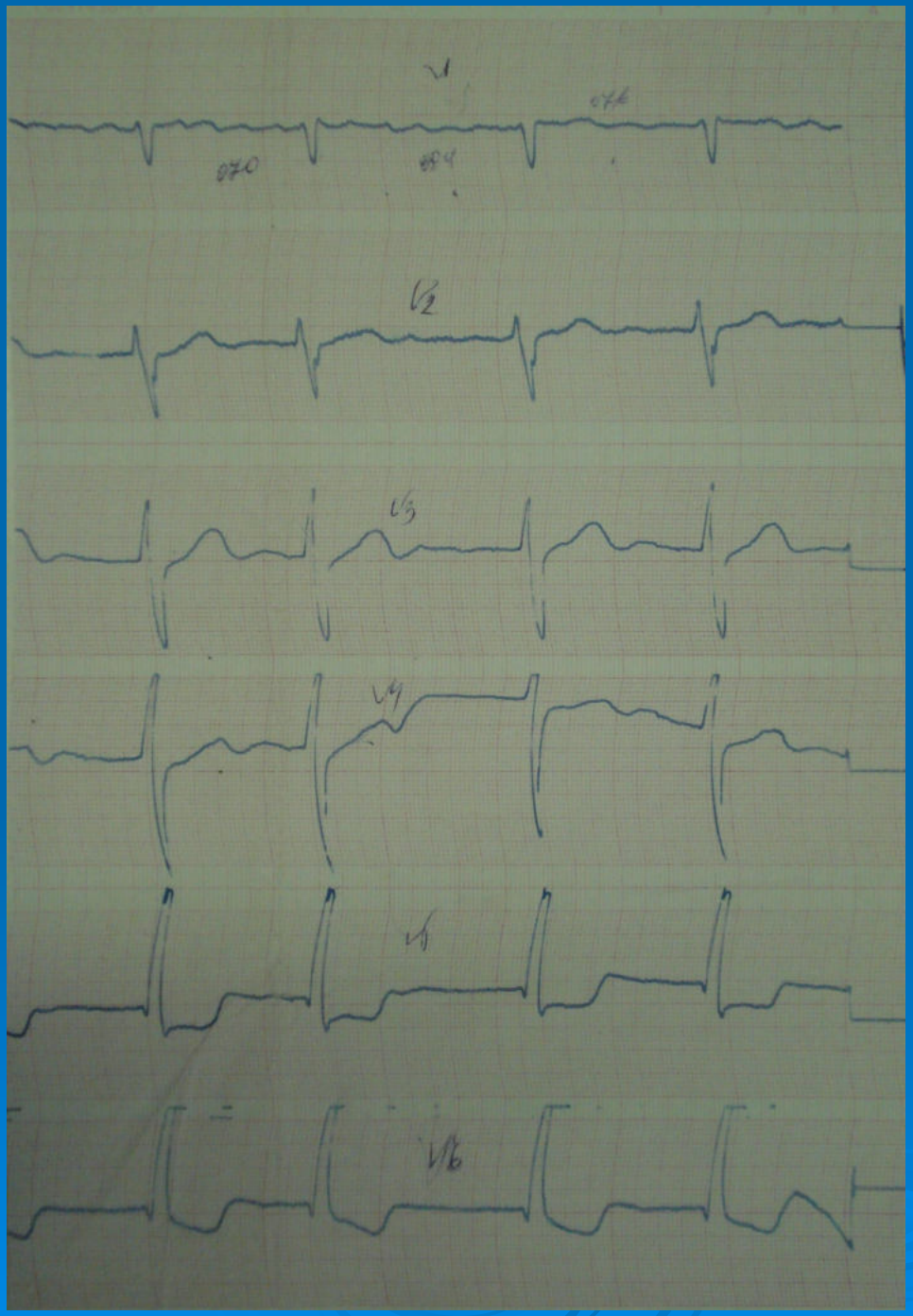

ЭКГ №3 грудные отведения

medfsh.ru

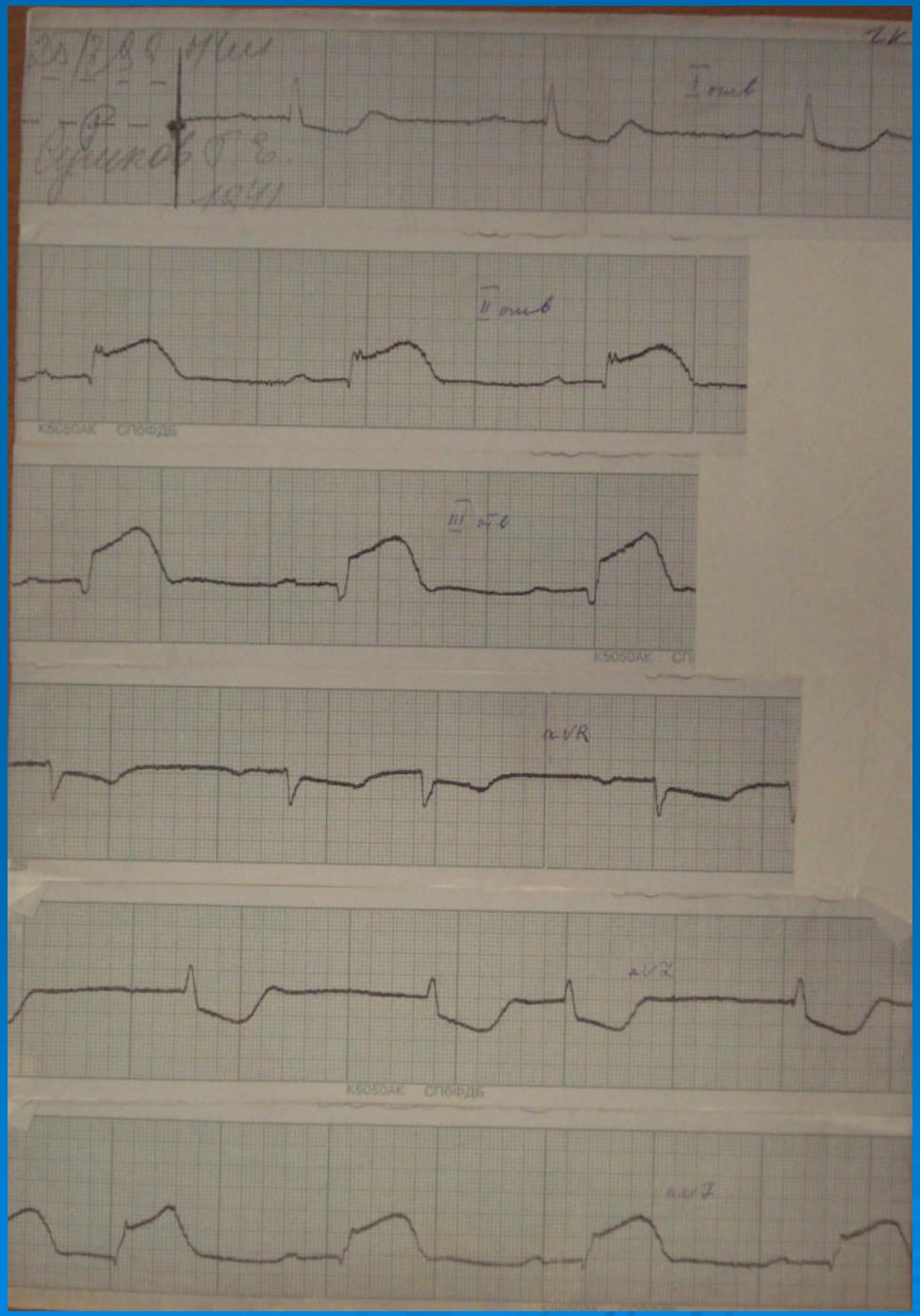

ЭКГ № 4

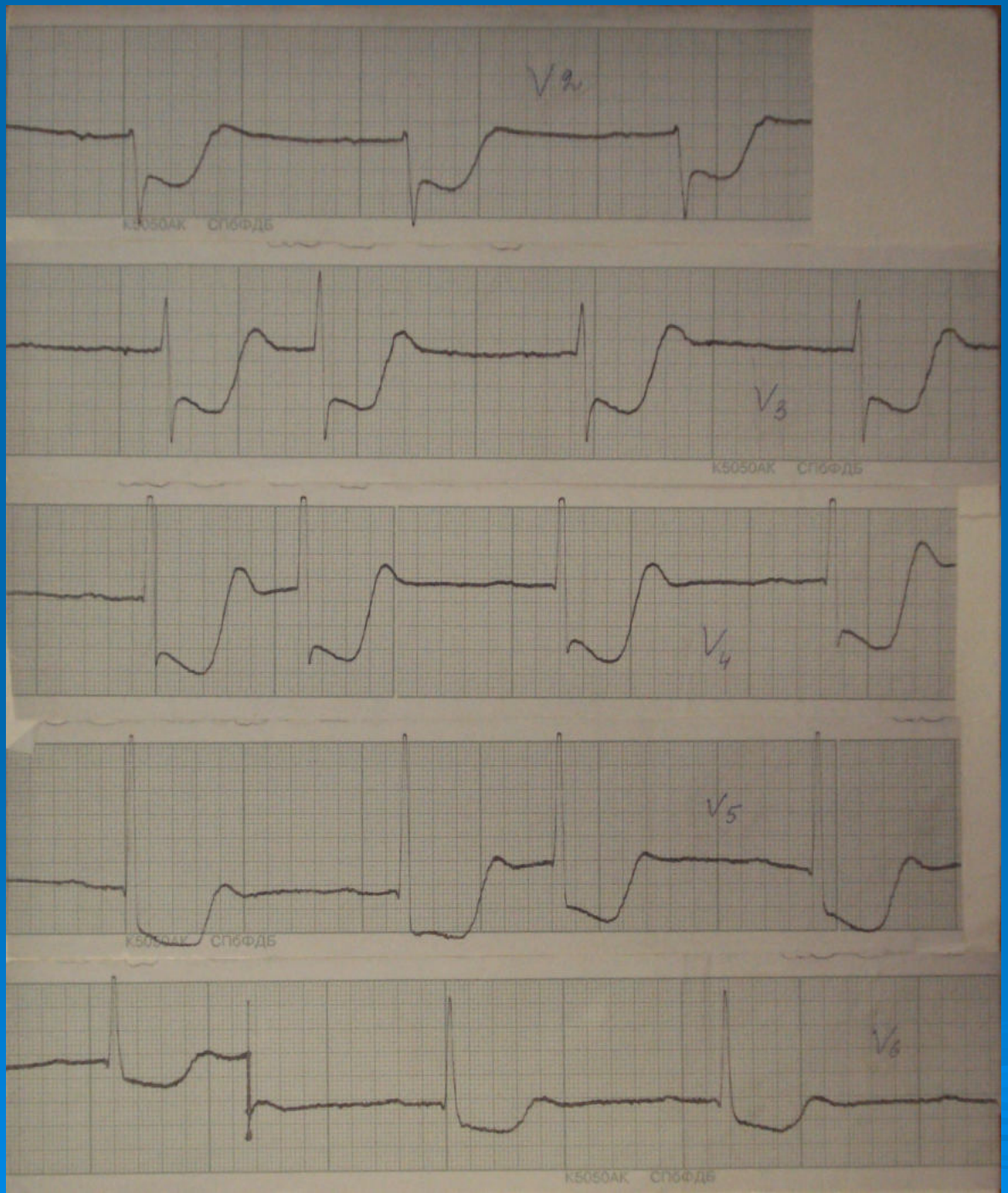

ЭКГ №4 грудные отведения

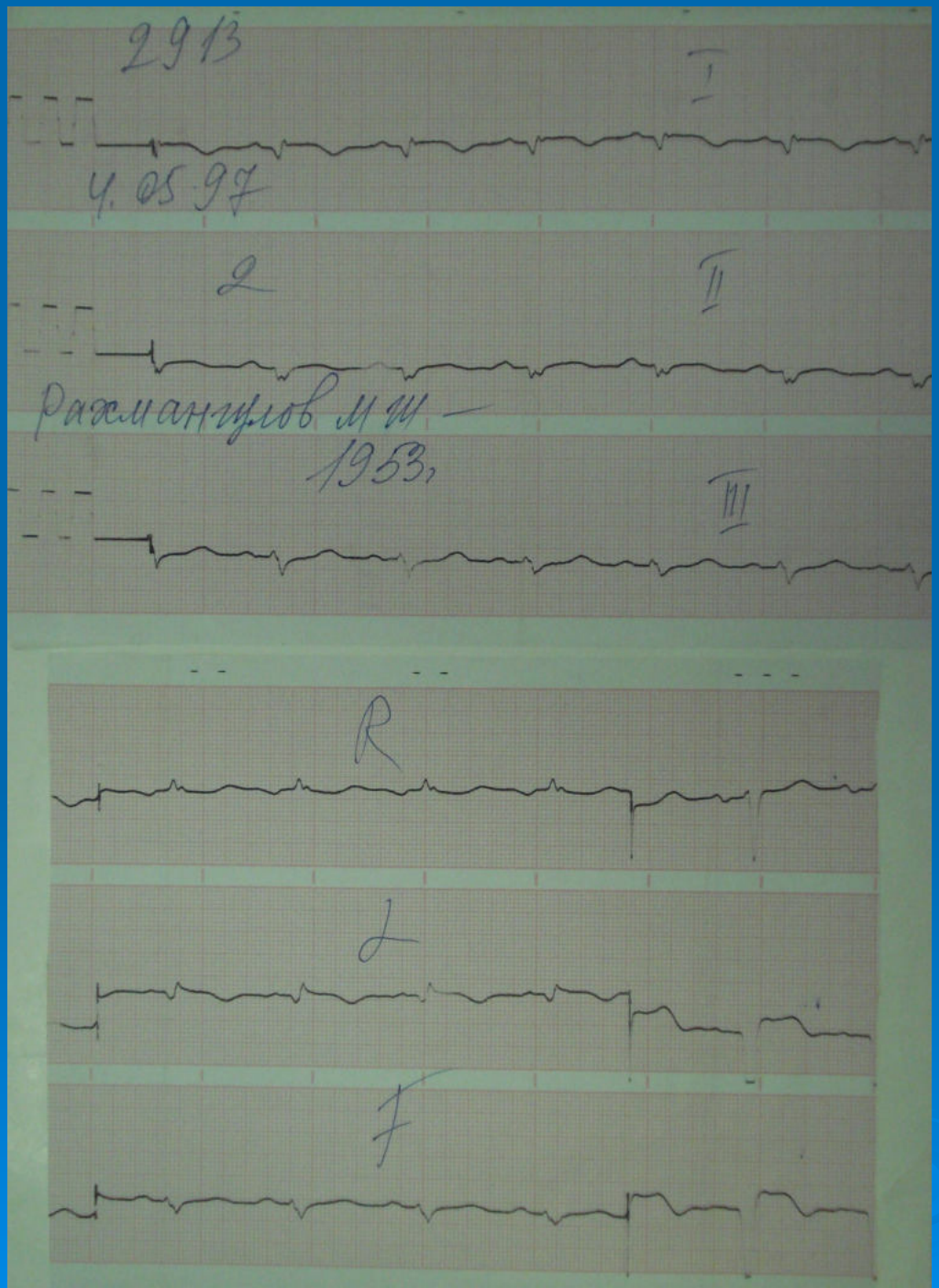

ЭКГ №5

ЭКГ №5 грудные отведения

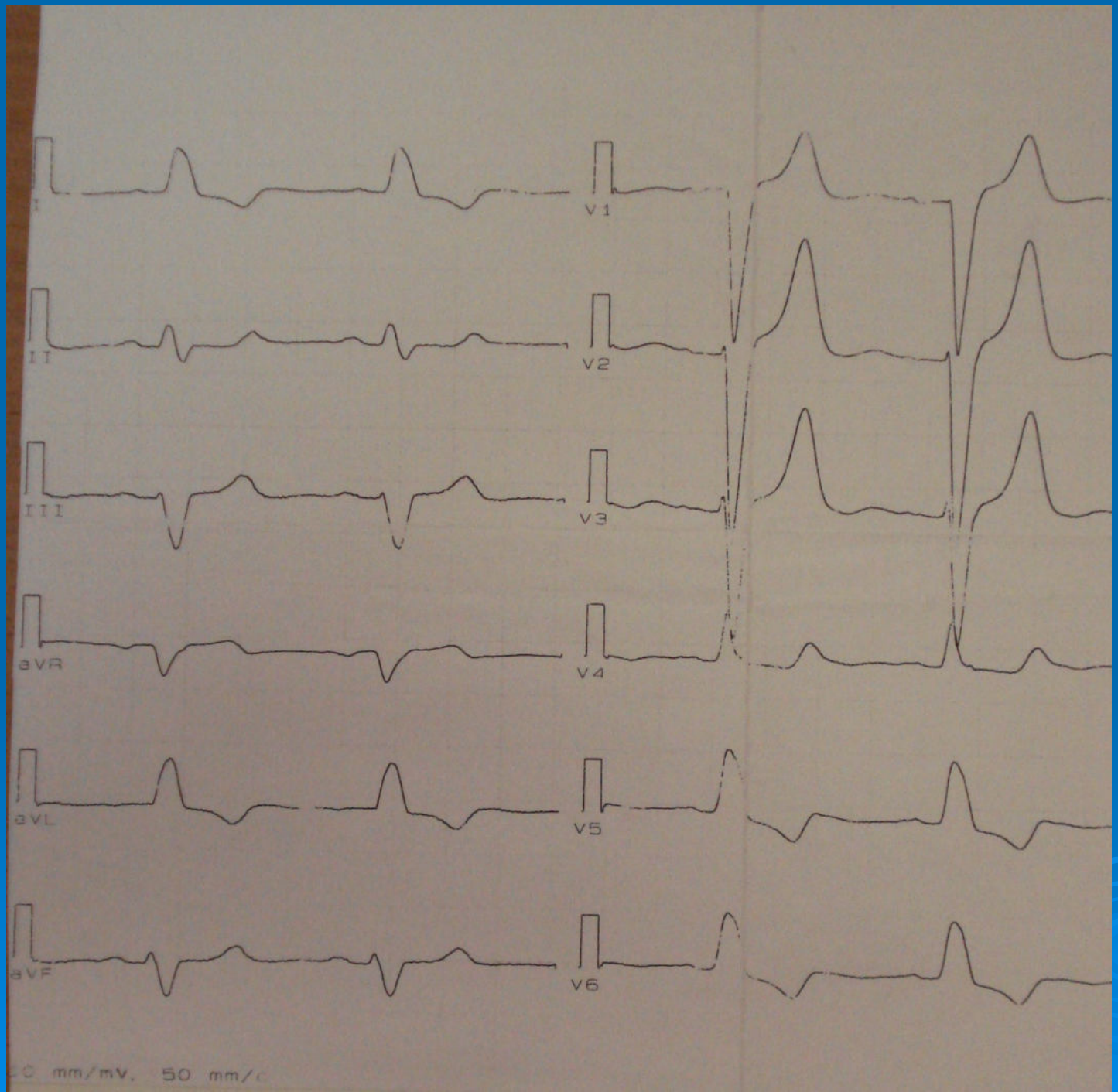

ЭКГ №6

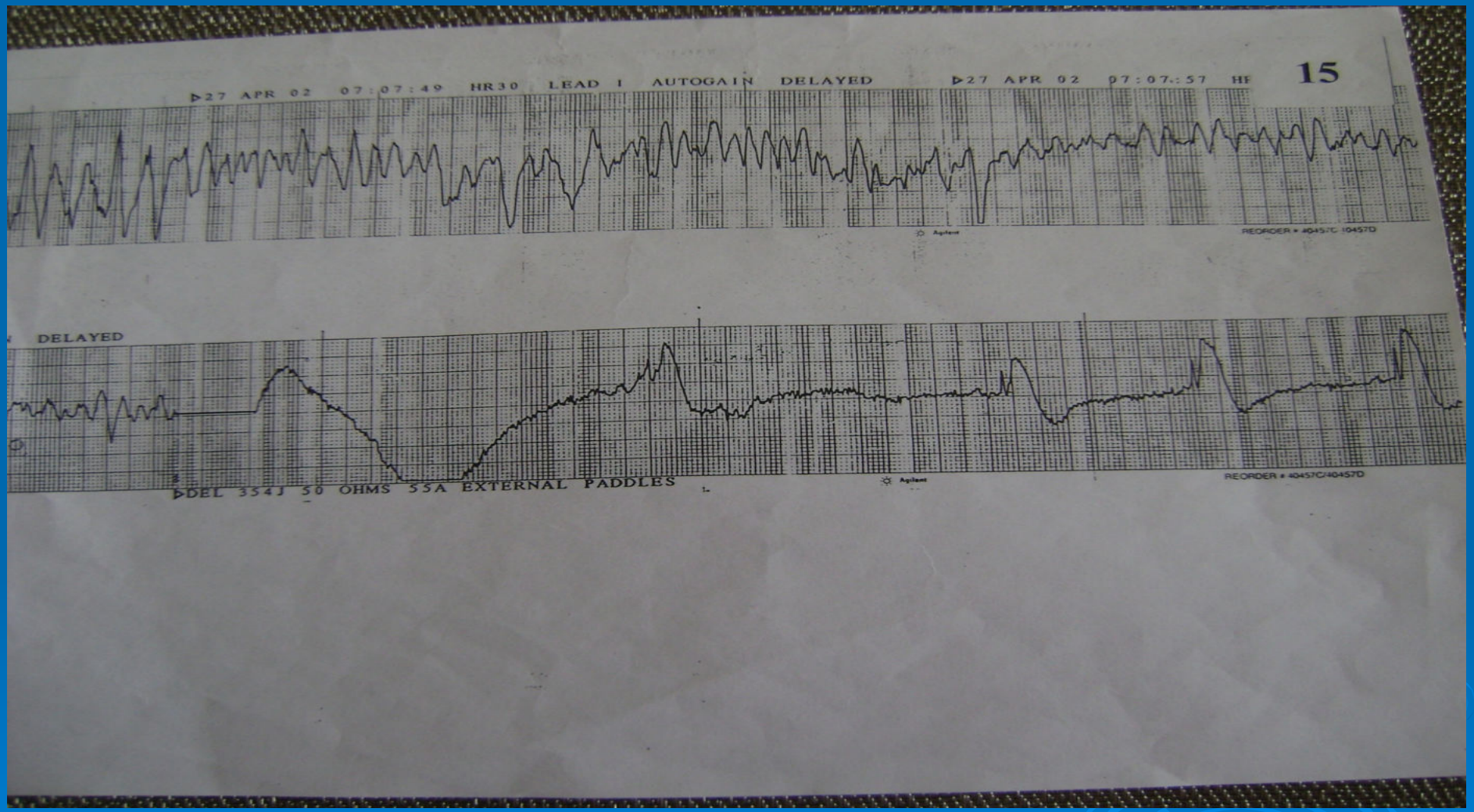
27 APR 02 07:07:49 HR30 LEAD I AUTOGAIN DELAYED
27 APR 02 07:07:57
15
DELAYED
DEL 354J 50 OHMS 55A EXTERNAL PADDLES

ЭКГ №7

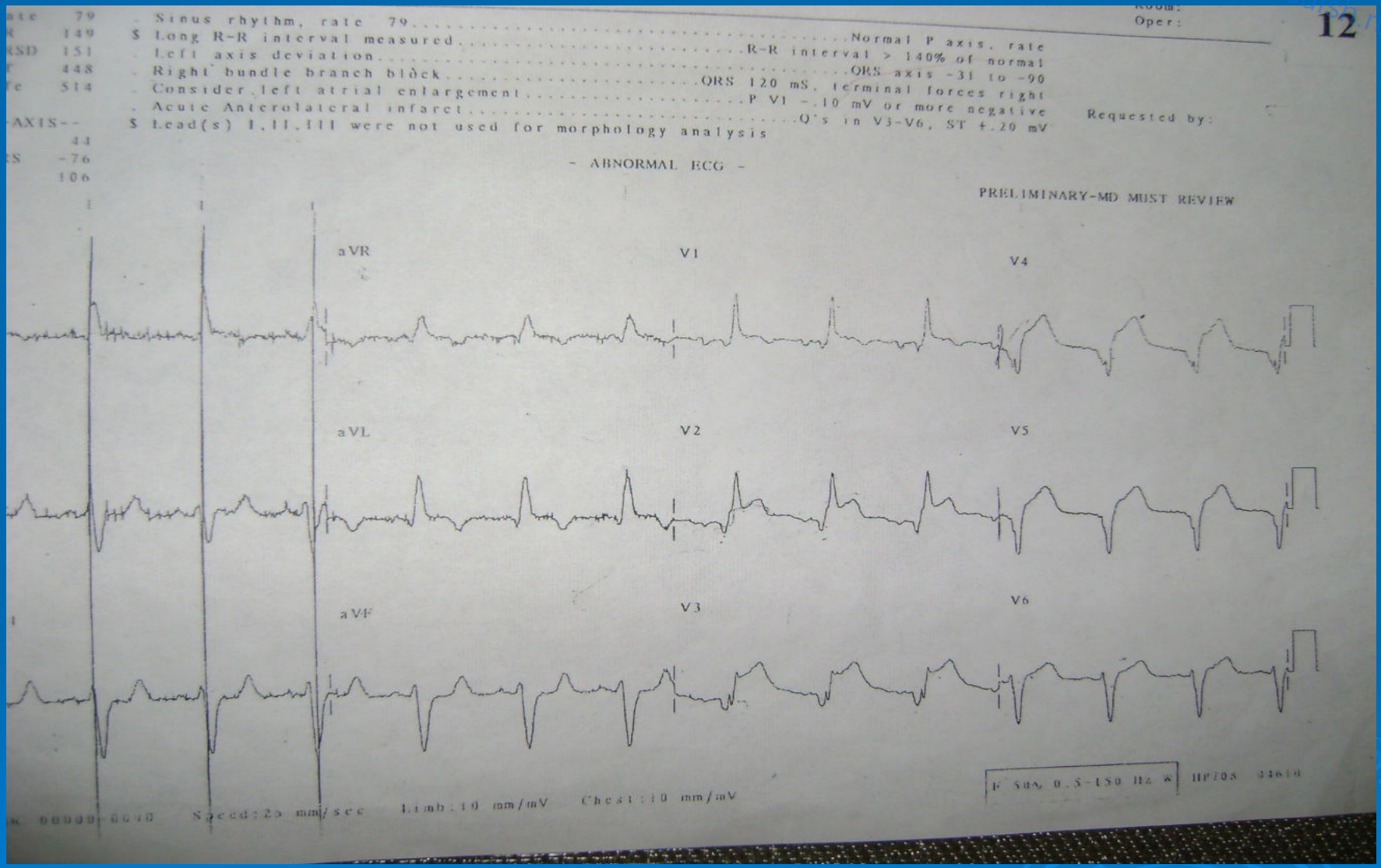
Rate 79
PR 149
QRSD 151
QT 448
QTc 514
P-AXIS 44
R-AXIS -76
T-AXIS 106
Sinus rhythm, rate 79
$ Long R-R interval measured
Left axis deviation
Right bundle branch block
Consider left atrial enlargement
Acute Anterolateral infarct
$ Lead(s) I,II,III were not used for morphology analysis
Normal P axis, rate R-R interval > 140% of normal
QRS axis -31 to -90
QRS 120 mS, terminal forces right
P V1 -.10 mV or more negative
Q's in V3-V6, ST +.20 mV
Oper:
12
Requested by:
- ABNORMAL ECG -
PRELIMINARY-MD MUST REVIEW
aVR
V1
V4
aVL
V2
V5
aVF
V3
V6
Speed:25 mm/sec
Limb:10 mm/mV
Chest:10 mm/mV

ЭКГ №8

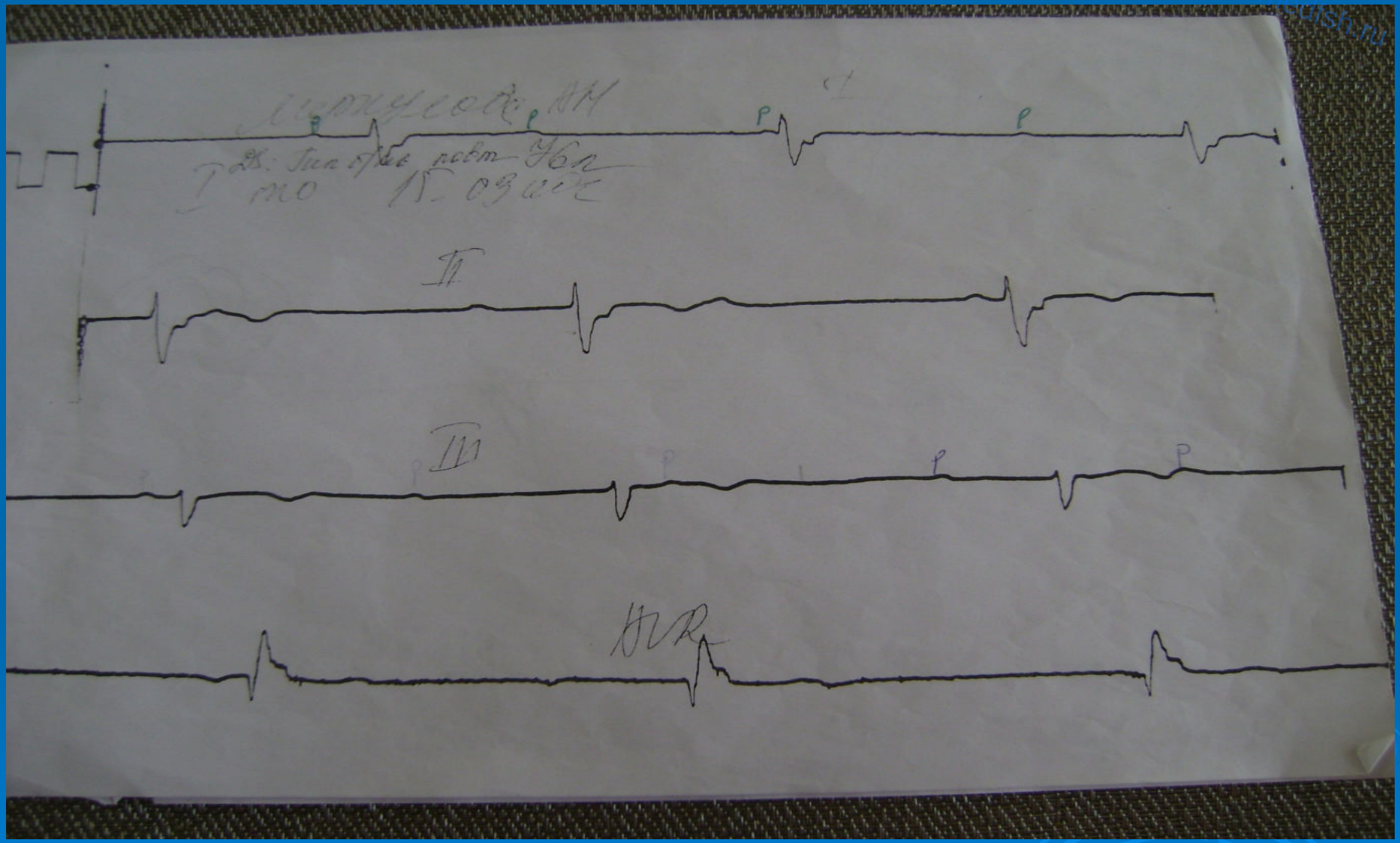

ЭКГ №9

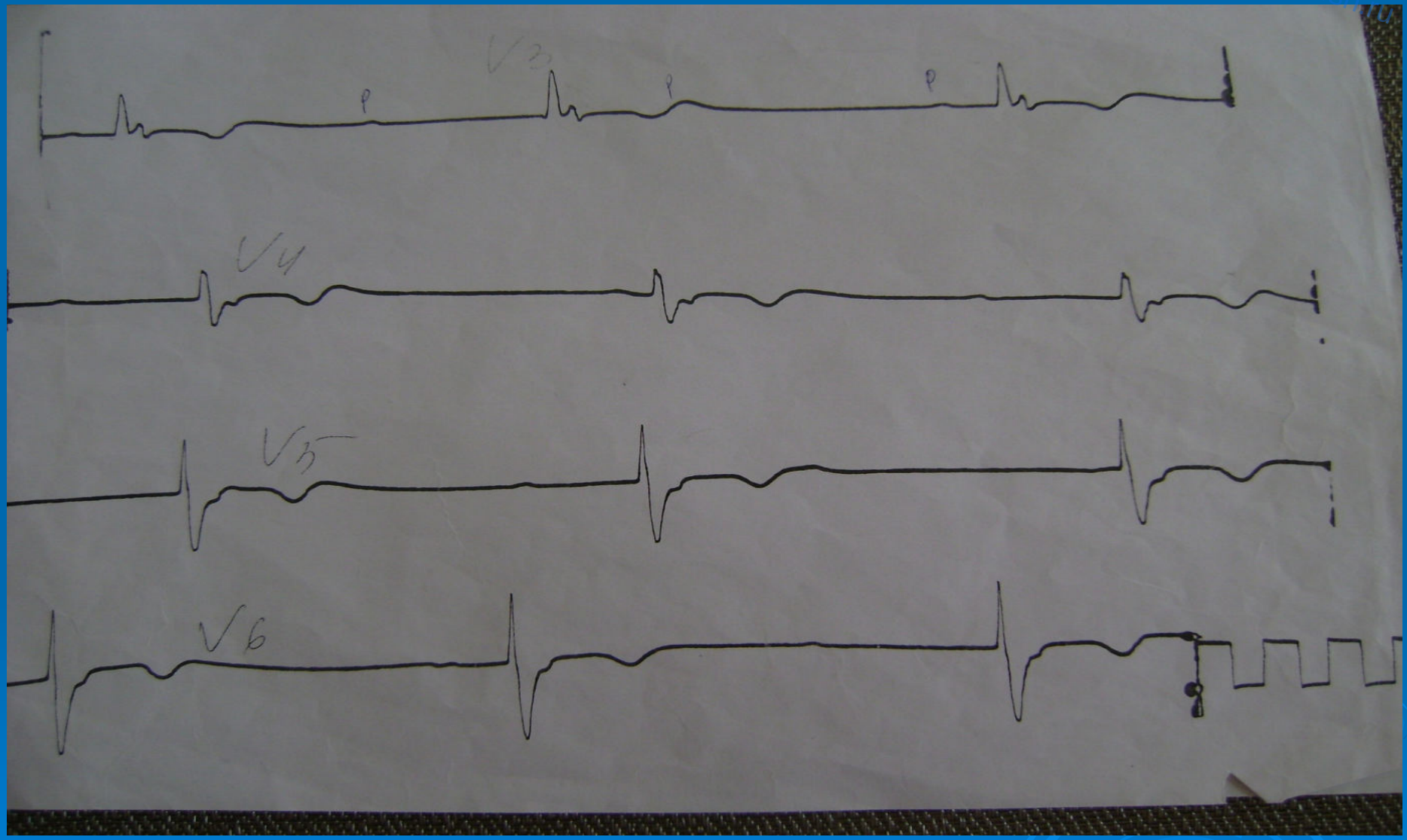

ЭКГ №9 грудные отведения

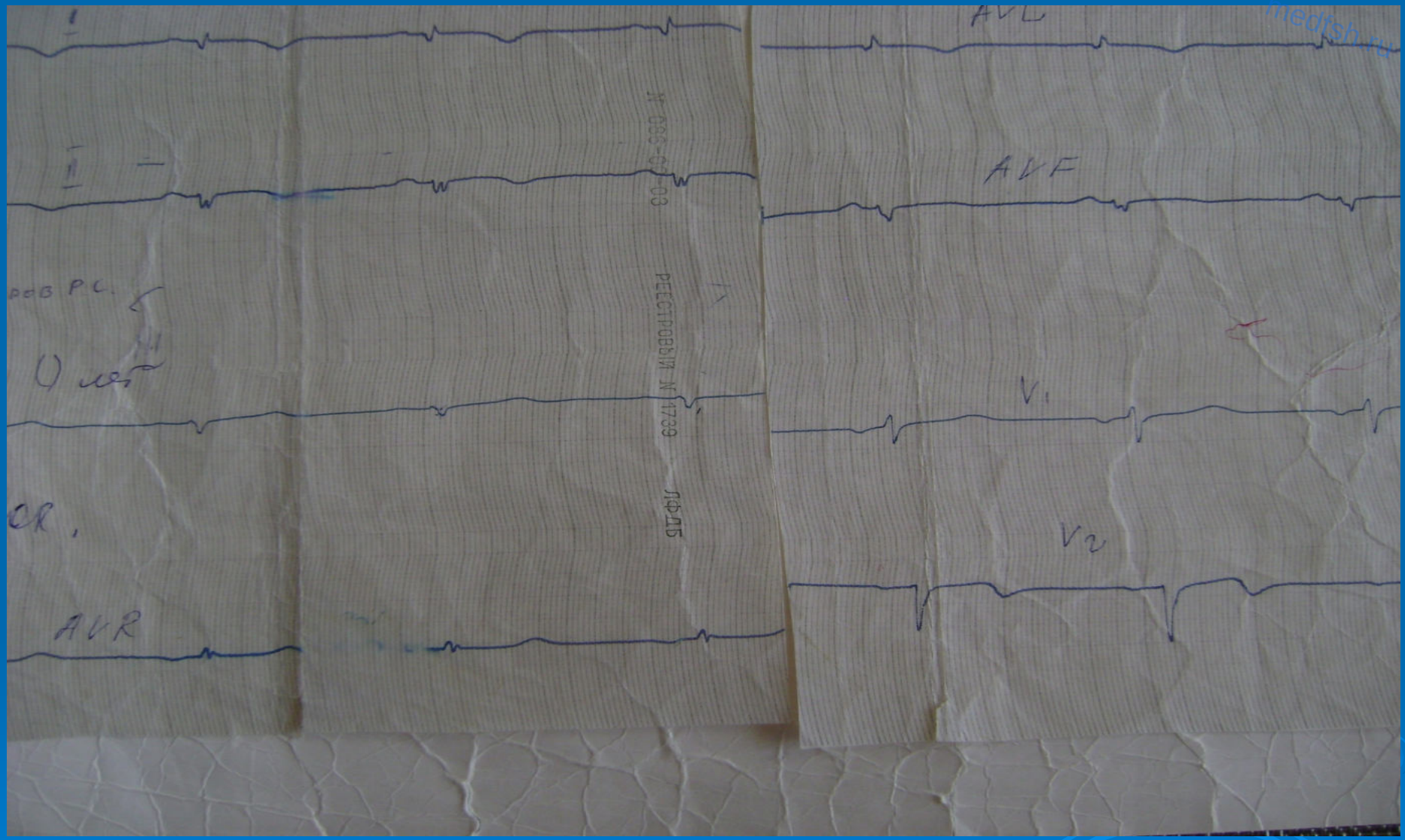

ЭКГ №10

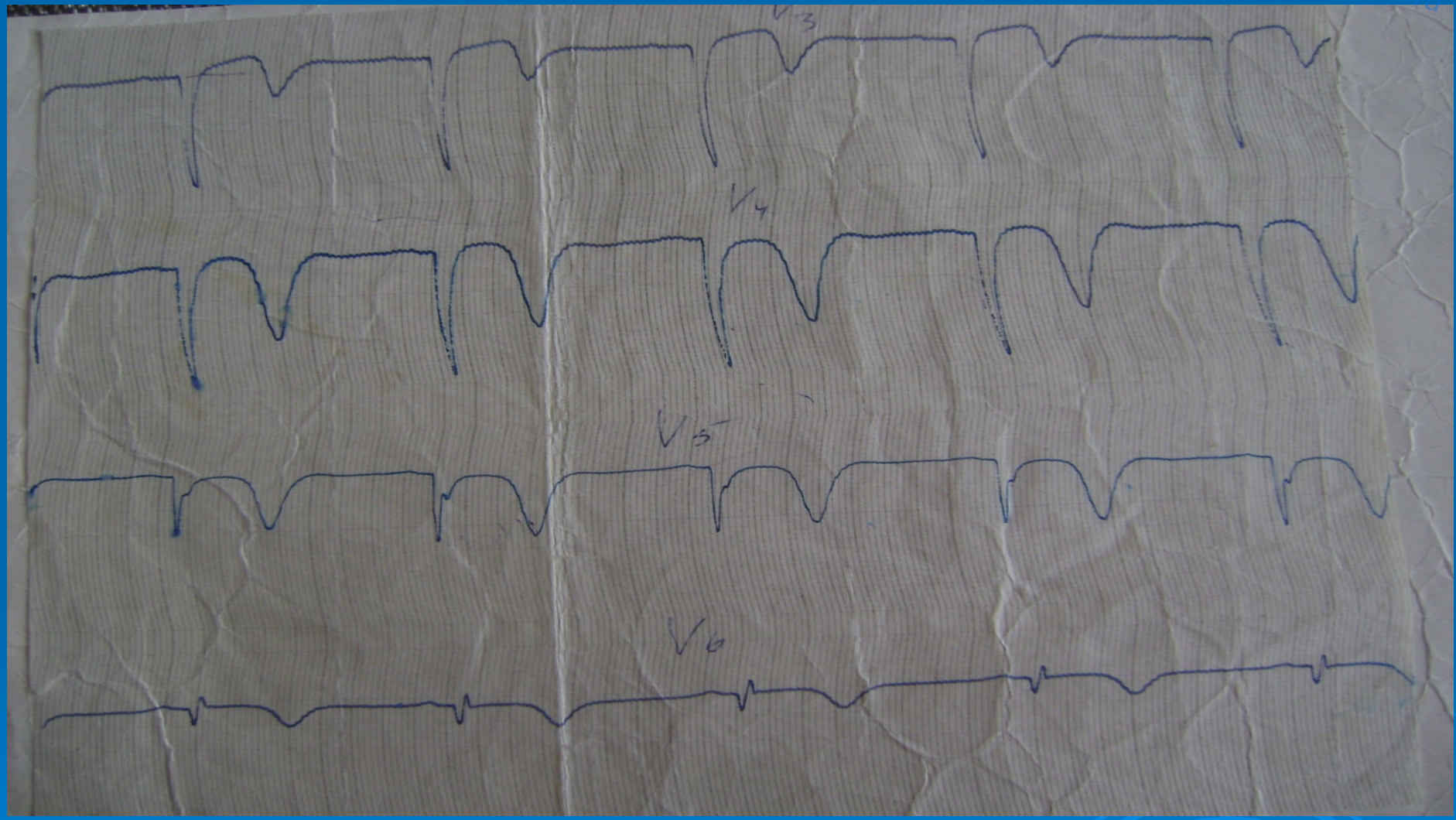

ЭКГ №10 грудные отведения

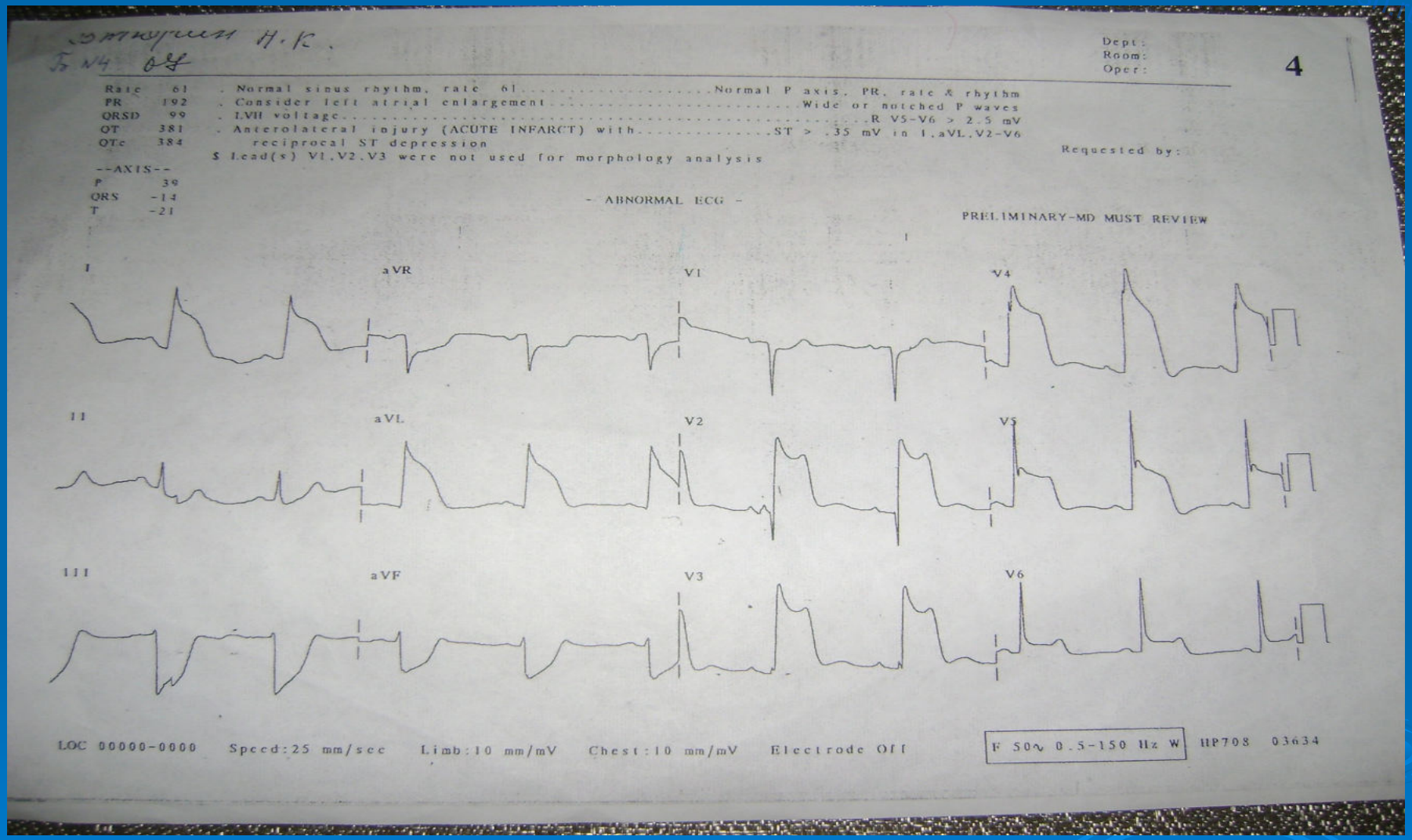
Dept:
Room:
Oper:
4
Rate 61
PR 192
QRSD 99
QT 381
QTc 384
. Normal sinus rhythm, rate 61 . . . . . Normal P axis, PR, rate & rhythm
. Consider left atrial enlargement . . . . . Wide or notched P waves
. LVH voltage . . . . . R V5-V6 > 2.5 mV
. Anterolateral injury (ACUTE INFARCT) with . . . . . ST > .35 mV in I,aVL,V2-V6
reciprocal ST depression
$ Lead(s) V1,V2,V3 were not used for morphology analysis
Requested by:
--AXIS--
P 39
QRS -14
T -21
- ABNORMAL ECG -
PRELIMINARY-MD MUST REVIEW
I
aVR
V1
V4
II
aVL
V2
V5
III
aVF
V3
V6
LOC 00000-0000
Speed:25 mm/sec
Limb:10 mm/mV
Chest:10 mm/mV
Electrode Off
F 50∿ 0.5-150 Hz W
HP708 03634

ЭКГ №11

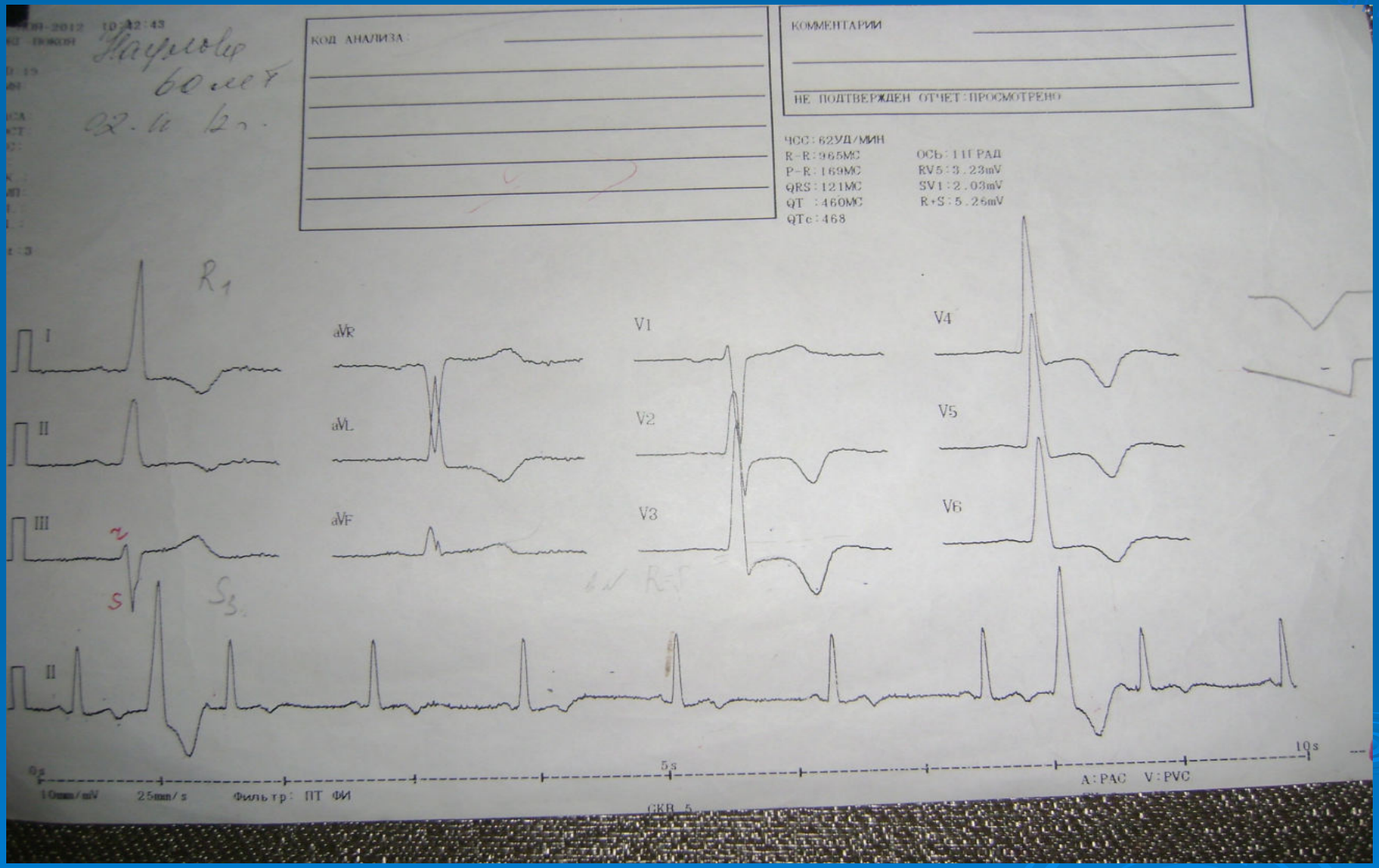
КОД АНАЛИЗА:
КОММЕНТАРИИ
НЕ ПОДТВЕРЖДЕН ОТЧЕТ:ПРОСМОТРЕНО
ЧСС:62УД/МИН
R-R:965МС
P-R:169МС
QRS:121МС
QT :460МС
QTc:468
ОСЬ:11ГРАД
RV5:3.23mV
SV1:2.03mV
R+S:5.26mV
I
II
III
aVR
aVL
aVF
V1
V2
V3
V4
V5
V6
II
0s
5s
10s
10mm/mV
25mm/s
Фильтр: ПТ ФИ
A:PAC V:PVC

ЭКГ № 12

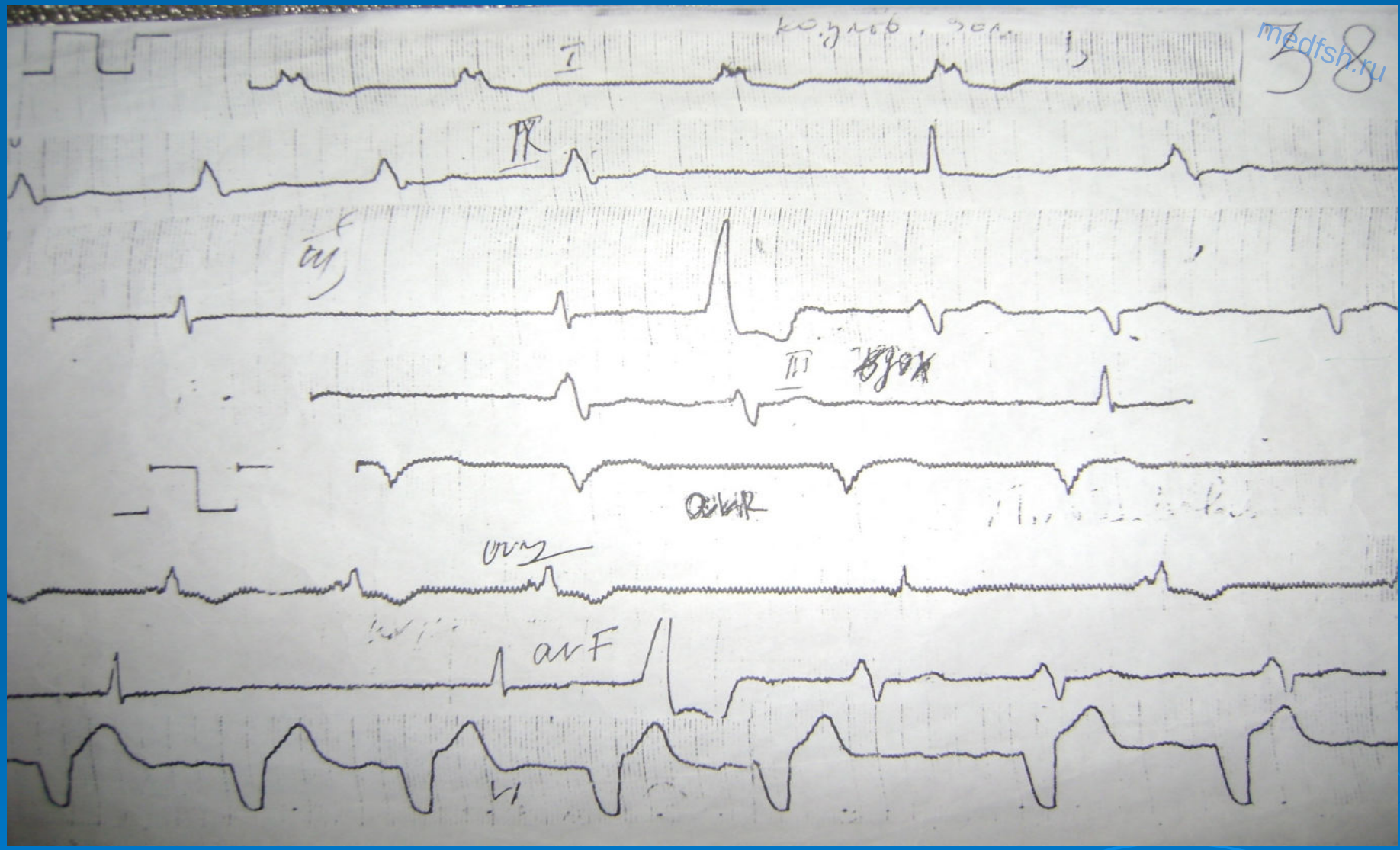

medfsh.ru

ЭКГ №13

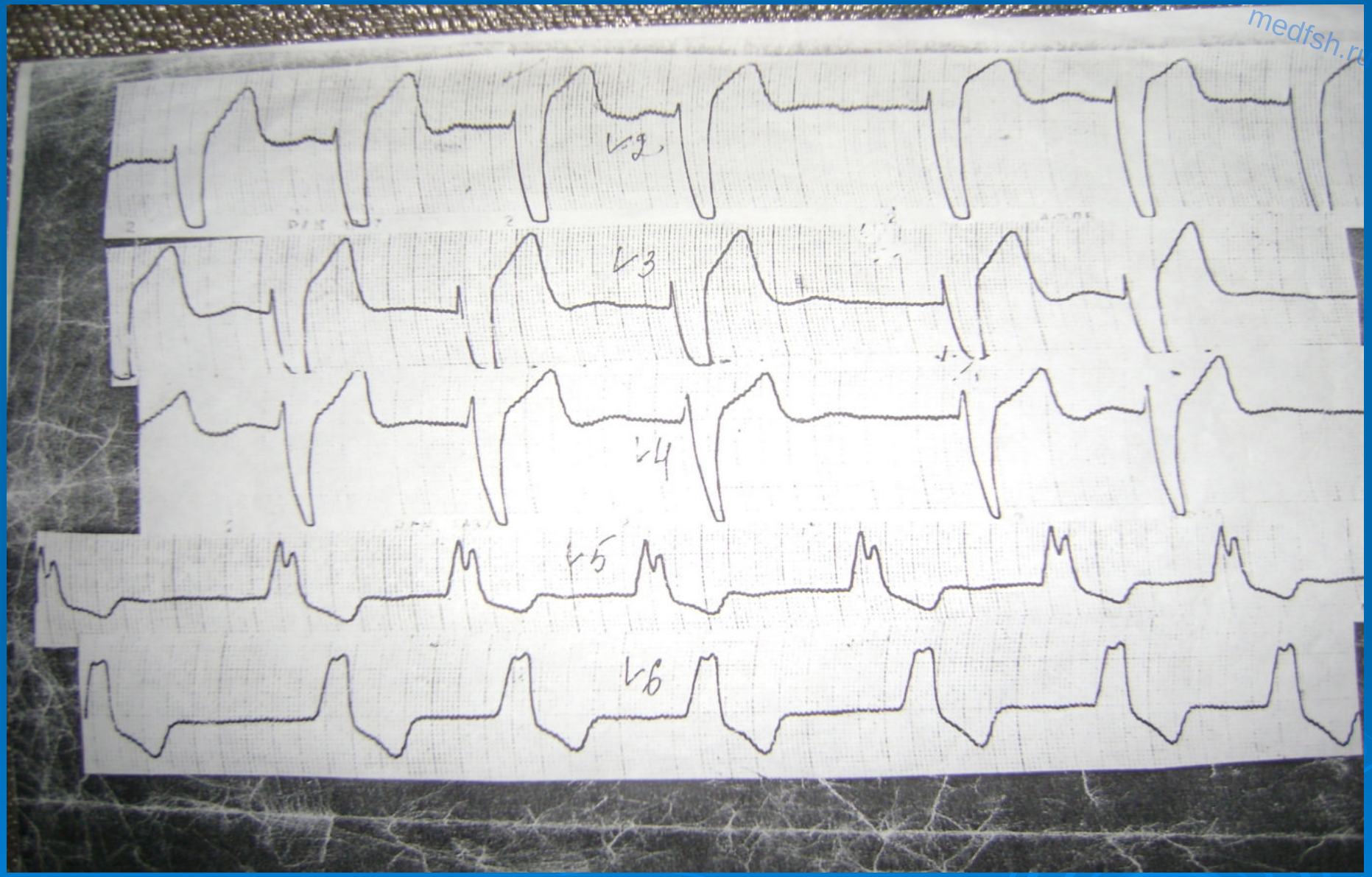

medfsh.ru

ЭКГ №13 грудные отведения

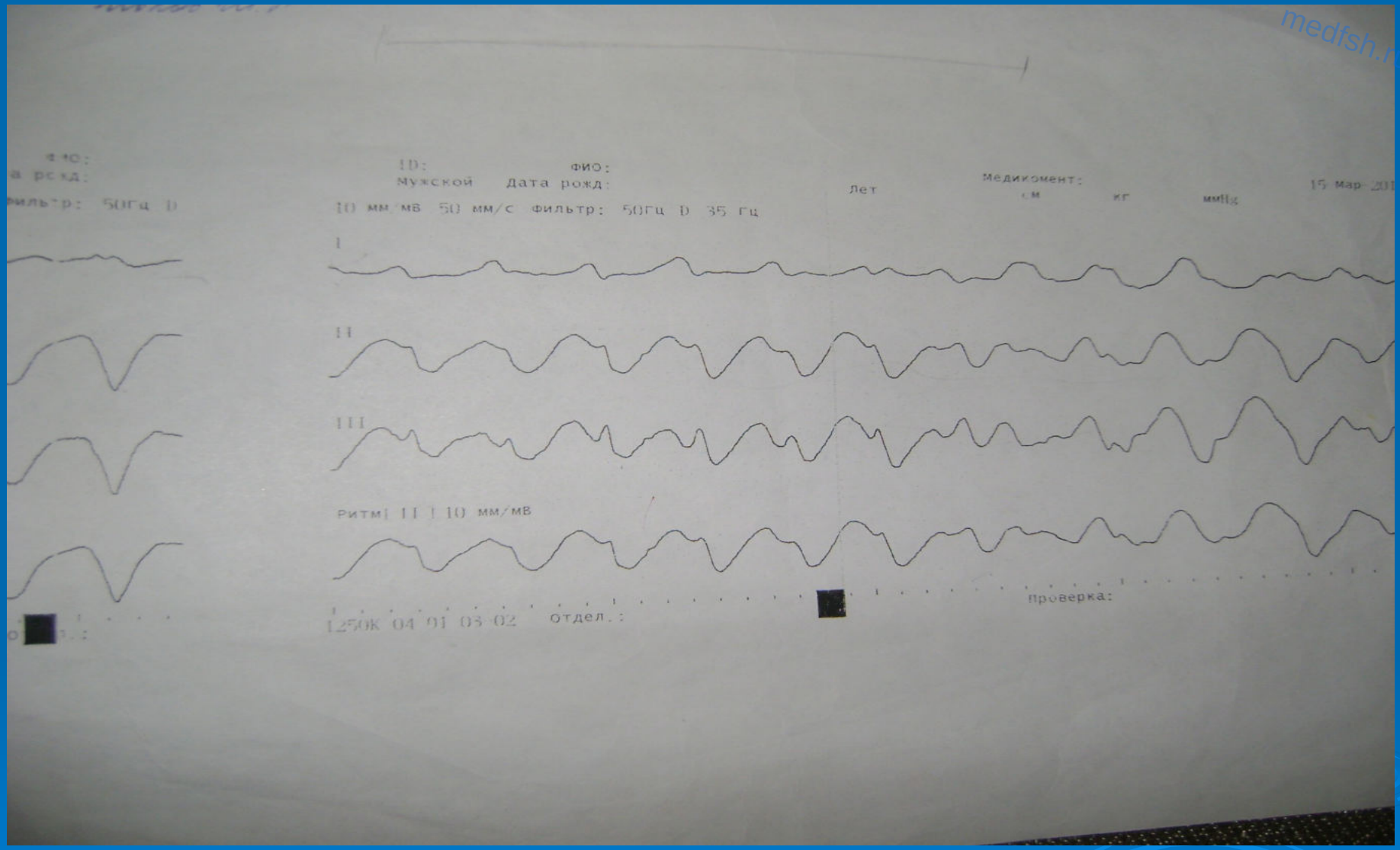
ID:
ФИО:
мужской
дата рожд:
лет
Медикомент:
см
кг
ммHg
10 мм/мВ 50 мм/с фильтр: 50Гц D 35 Гц
I
II
III
Ритм: II | 10 мм/мВ
проверка:
1250К 04 01 03 02
отдел.:

ЭКГ № 14

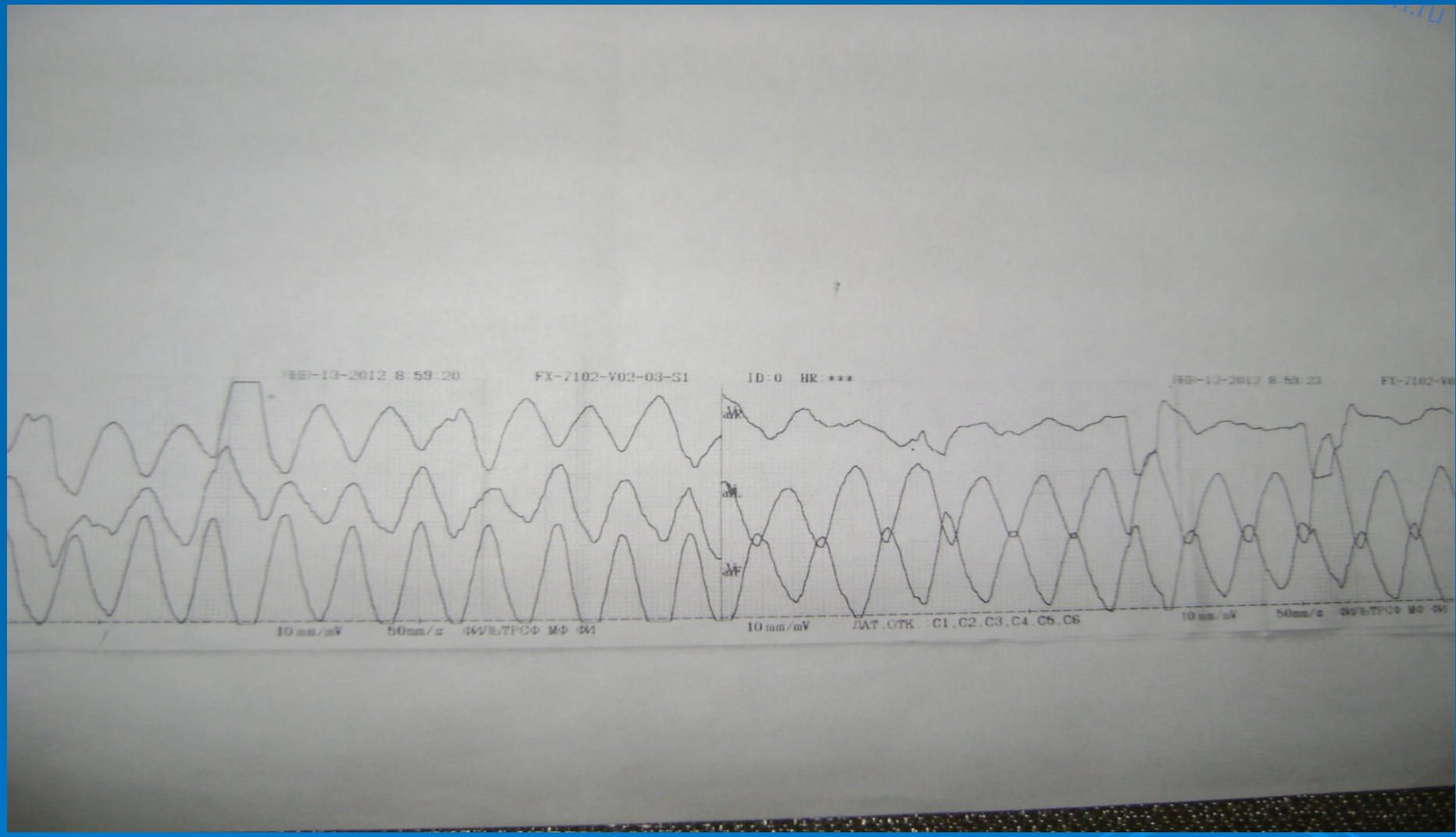
FX-7102-V02-03-S1
ID:0 HR:***
10 mm/mV 50mm/s ФИЛЬТРСФ МФ ФИ
10 mm/mV ЛАТ.ОТК. C1.C2.C3.C4.C5.C6

ЭКГ №15